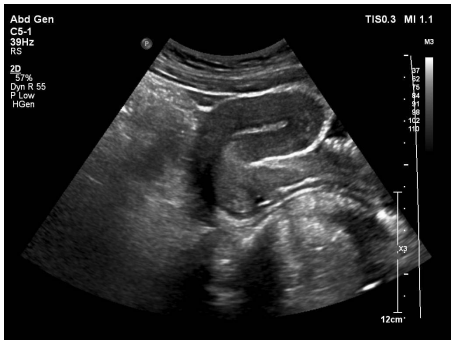
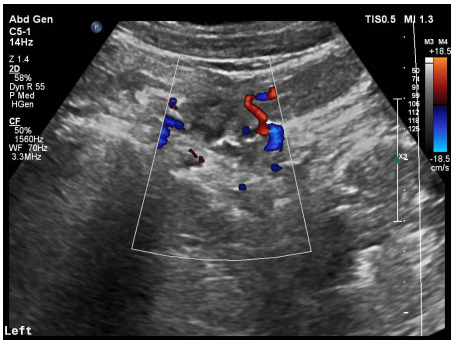
北京和睦家医院
Beijing United Family Hospital
检查报告
Examination Report

Name 姓名：	GUO Xin 郭欣			Age 年龄：	24岁
DOB 出生日期：	2001/8/3	MRN 病历号：	1647902	Sex 性别：	女
Date of Exam 检查时间：	2025/11/22 11:52:36		AccessionNumber 检查号：	R02402894-10-US	
Exam Item 检查项目：	Ultrasound , Pelvic , transabdominal 经腹盆腔超声检查				

Report 检查报告：







Description 超声描述：

经腹部超声检查：

子宫呈前位，大小约5.4x 5.1 x 3.0 cm，子宫表面光滑，肌层回声均质，子宫内膜厚约0.3cm，居中显示。

右卵巢大小3.9x2.3 cm，内可见≥10个卵泡结构，较大的直径约0.5cm。

左卵巢大小3.3x2.6 cm，内可见≥10个卵泡结构，较大的直径约0.5cm。

双附件区未见明显异常包块。

子宫直肠窝未见积液。

Impression 超声提示：

双侧卵巢多囊样改变，建议结合临床及相关实验室检查，随诊

Polycystic changes in both ovaries are recommended. It is suggested to combine clinical and relevant laboratory tests and follow up.

Reported Time 报告时间：2025-11-22 12:00:08　　Reported by 报告医师：郭添元　　Authoriesed by 审核医生：郭添元

郭添元　　郭添元

告知：超声检查受诸多因素影响，如患者自身因素（气体干扰、准备欠佳、病变位置特殊、疾病所处不同阶段等）、 设备因素（仪器型号及性能不同、其图像质量有差异）、检查者因素声结论依据国内外公认的影像特征，对图像判读不同检查者之间可能存在差异）等。此报告是影像检查结果，请以病理诊断或临床最后诊断为准，与本检查相关医疗活动应充分了解上述因与临床医生沟通。