北京天坛普华医院

出 院 总 结

姓名：郭欣　　性别：女　　年龄：22岁

入院时间：2024-07-21　　出院时间:2024-07-31　　住院：10天

入院诊断：

颅内占位性病变（小脑下蚓部）　蛛网膜囊肿可能性大

出院诊断：　　药物过敏：无

颅内占位性病变（小脑下蚓部）　蛛网膜囊肿

病情摘要：

患者因“间断性眩晕1个月余。”入院。查体：神清语利，查体合作，双侧瞳孔等大等圆，左：右=3.0mm:3.0mm，对光反射灵敏，眼动充分，水平与上下眼震，面纹对称，伸舌居中。颈软，四肢肌力与肌张力粗测无异常。共济运动基本正常，生理反射存在，病理征未引出。入院后完善相关检查，于2024年07月22日行“枕下后正中入路小脑病变探查术”。手术过程顺利，术后给予补液、止血、抑酸、预防感染、营养神经、化痰等治疗。患者术后恢复可，无发热，现患者生命体征平稳，意识清楚，言语流利，双瞳孔等大同圆，对光反射灵敏，四肢活动同入院，切口拆线，甲级愈合。

辅助检查：

神外病理：小脑蚓部取材：标本①蛛网膜囊肿，挤挫变形；标本②脉络丛组织，局灶可见脑膜皮细胞；标本③少量小脑组织，脑表面可见血管组织。

出院情况：好转

出院带药及建议：

1.全休3个月，注意休息，加强营养，适量活动。

2.3个月后复查头颅MRI，了解颅内恢复情况。

3.如有不适，门急诊随诊。

出院带药：头孢地尼胶囊，每日3次，每次1粒。

医师：

北京天坛普华医院

出院诊断证明书

姓名:郭欣　　性别:女　　年龄:22岁　　科室:神经外科-1

入院时间:2024-07-21　　出院时间：2024-07-31

入院诊断：　颅内占位性病变（小脑下蚓部）　蛛网膜囊肿可能性大

出院诊断：　颅内占位性病变（小脑下蚓部）　蛛网膜囊肿

出院建议:

1.全休3个月，注意休息，加强营养，适量活动。

2.3个月后复查头颅MRI，了解颅内恢复情况。

3.如有不适，门急诊随诊。

医生：　　填写日期：2024-07-31

北京天坛普华医院

入 院 记 录

姓名：郭欣　　性别：女

民族：民族　　年龄：22岁

国籍：中国　　婚姻状况：未婚

住院日期：2024-07-21　　病历采集日期：2024-07-21

病史提供者：患者本人　　可靠程度：可靠

联系人：邓莉莉　　电话：18928487009

现住址：北京市西城区北京市西城区红莲南路6号院7号楼1单元601号

主诉：间断性眩晕1个月余。

现病史：患者1个月前无明显诱因出现眩晕，恶心但未呕吐，体位改变时明显，严重时可出现双眼黑蒙，1周前自觉症状加重。前往当地医院就诊，行头颅MRI示小脑囊性占位。为求进一步治疗，来我院就诊，门诊拟“颅内占位性病变”收入我科。自发病以来，患者一般情况可，饮食睡眠可，大小便无异常，体重无明显变化。

既往史：否认肝炎、结核、疟疾病史，否认高血压、心脏病史，否认糖尿病、脑血管疾病、精神疾病史，否认手术、外伤、输血史，否认食物、药物过敏史，预防接种史不详。

个人史：生于原籍，久居当地，无疫区、疫情、疫水接触史，无牧区、矿山、高氟区、低碘区居住史，无化学性物质、放射性物质、有毒物质接触史，无不洁性生活史，无吸毒史，无吸烟、饮酒史。

婚育史：未婚青年女性，月经欠规律。

家族史:否认家族性遗传病史。

经本人（委托人)仔细阅读，入院记录中患者姓名等基本信息及主诉、现病史、既往史、既往手术史、药物过敏、个人史、月经史(女)、家族史内容，以上记录情况属实，与本人（委托人)口述一致。　患者(委托人)签字：邓莉莉　2024年7月21日

因患者病情危急无法亲自口述而由家属代为叙述的，由患者家属签字确认以上记录内容属实。

体 格 检 查

体温36.5℃　　脉搏70次/分　　呼吸19次/分　　血压98/62mmHg

体重　50kg

一般情况：发育：正常　营养：良好　病容：无

皮肤：

黄染无　血管痣无　咖啡斑无　皮下结节无

瘢痕无　脱水症无　毛发分布正常　其他无

淋巴结：不大

五官：正常

心脏：正常

皮肤：正常

肺部：正常

腹部：正常

脊柱四肢：正常

性征发育：正常

其他：见专科查体

神 经 系 统 查 体

合作情况：合作

神　　志：清醒

精神状态：正常

语　　言：正常 (-)

头　　颅：增大:无　头皮异常：正常

强迫头位：无　头颅听诊：正常

脑膜刺激征：　颈抵抗阴性　横指　Kernig征 阴性

颅神经：

I　嗅觉：正常　迟钝（-）　消失(-)

II 视力：　粗测正常　减退（-）　消失（-）

眼底：　左：清楚　右：清楚

视野：正常　缺损：无

III，IV，VI　眼睑下垂 无　　眼球突出 无　　眼球陷入 无

瞳 孔	直 径（mm）	形 状	直接光反应	间接光反应	调节反应
左	3	圆	灵敏	灵敏	存在
右	3	圆	灵敏	灵敏	存在

眼姿：正常　斜视：无　眼球分离：无

眼震：水平与上下眼震　　同向凝视：无

眼球运动：眼动充分　复视：无

V 面部感觉：正常

张口偏斜：无

角膜反射：正常　迟钝：（－）　消失：（－）

咀嚼肌：正常　无力：（－）　萎缩：（－）

VII　中枢性面瘫：无

周围性面瘫：无

面肌抽搐：无

味觉：正常　迟钝：（－）　消失：（－）

VIII Weber试验：居中

Rinne试验：　正常　　（气导>骨导左右）（骨导>气导）

听力粗测：正常　减退：（－）　丧失：（－）

IX，X发音：正常

吞咽：正常

软腭及悬雍垂：居中

咽反射：正常　迟钝（－）　消失（－）

XI　耸肩：正常　无力（－）

转颈：正常　无力（－）

XII　舌在口中位置：居中　伸舌偏向：居中

舌肌萎缩：　无　　舌肌震颤：无　　舌肌纤颤：无

感觉系统：

浅感觉：正常

深感觉：正常

运动系统：右利

肌萎缩：无

肌张力：正常

肌力：

左上肢：远端 V级　近端 V级　　左下肢：远端 V级　近端V级

右上肢：远端V级　　近端 V级　　右下肢：远端 V级　近端V级

系扣、书写：能　步态：正常

不随意运动：　无　　种类：无　　部位：无

共济运动：

指鼻试验：正常　　轮替试验：正常　　跟膝试验：正常

Romberg征：　正常　　睁眼：—　闭眼：—　加强：—

反射活动：(强阳性+++　阳性++　减弱+　可疑±　阴性—)

		腹壁反射 上	腹壁反射 中	腹壁反射 下	足跖反射	提睾反射	肛门反射
浅反射	左	++	++	++	++	女性	++
	右	++	++	++	++	女性	++

		肱二头肌	肱三头肌	桡骨膜	膝腱	跟腱	阵挛
深反射	左	++	++	++	++	++	-
	右	++	++	++	++	++	-

病理反射：(阳性+　阴性-　可疑±)

		Babinski	Gordon	Chaddoch	Hoffman
病理反射	左	-	-	-	-
	右	-	-	-	-

植物神经系统：未查　汗腺分泌：正常　皮肤划痕：正常

血管检查：颈内动脉杂音：无　颈静脉怒张：无

颞浅动脉：正常　桡尺动脉：正常　足背动脉：正常

辅 助 检 查

项目	号码	检查日期	结果
X线平片		年 月 日	无

北京天坛普华医院

入 院 记 录

胸部CT	年 月 日	无
MRI	2024年07月19日	1.小脑下蚓部囊性占位，未见明显强化；2.幕上脑室略扩大。
脑血管造影	年 月 日	无
其它检查		无

病历摘要

1.患者郭欣，女性，22岁，亚急性病程，既往无特殊。

2.主诉：间断性眩晕1个月余。

3.查体：神清语利，查体合作，双侧瞳孔等大等圆，左：右=3.0mm:3.0mm，对光反射灵敏，眼动充分，水平与上下眼震，面纹对称，伸舌居中。颈软，四肢肌力与肌张力粗测无异常。共济运动基本正常，生理反射存在，病理征未引出。

4. 头颅MRI：1.小脑下蚓部囊性占位，未见明显强化；2.幕上脑室略扩大。

确定诊断：

颅内占位性病变（小脑下蚓部）

蛛网膜囊肿

2024年07月31日

主任医师：

初步诊断：

颅内占位性病变（小脑下蚓部）

蛛网膜囊肿可能性大

2024年07月21日

apm
Puhua International Hospital
北京天坛普华医院

北京天坛普华医院

心脏超声诊断报告单

日期：2024/7/22 11:19:22　　病区：　　检查号：00185068

姓　名：郭欣　　性 别：女　　年 龄：22岁　　病案号：10010584

检查部位：超声心动图　　科 室：神经外科-1

主动脉窦部内径：	26	mm	左房前后径	28	mm	肺动脉	Vmax：	68 cm/s
升主动脉内径	27	mm	左房横径 30	mm 长径 35	mm		Pgmax：	mmHg
主肺动脉内径	20	mm	右房横径 24	mm 长径 31	mm	左室收缩功能	舒张末容积：	ml
左室前后径舒张末	40	mm	二尖瓣VE：	94	cm/s		收缩末容积：	ml
左室前后径收缩末	25	mm	二尖瓣VA：	38	cm/s		射血分数：	68 %
左室室间隔厚度	8	mm	二尖瓣PHT：		ms		缩短分数：	38 %
左室室间隔运动幅	6	mm	二尖瓣E-DT：		ms	二尖瓣峰值流速E/A		I
左室后壁厚度	7	mm	二尖瓣瓣口面积：		cm^2	左张室功舒能	Ar/A：	
左室后壁运动幅度	10	mm	主动脉瓣Vmax：	110	cm/s		IVRT：	ms
三尖瓣反流压差：		mmHg	主动脉瓣PGmax：		mmHg			
右室内径(前后)：	20	mm	主动脉瓣PGmean		mmHg			
右室壁厚：		mm						

超声所见：

1、各房室内径正常。
2、各瓣膜未见明显增厚；CDFI：舒张期肺动脉瓣可见极少量反流信号（生理性），余各瓣膜口未见明显反流信号。
3、室间隔及左室后壁厚度及运动幅度正常。
4、左室射血分数正常，IVRT正常。
5、主动脉及肺动脉内径正常。
6、房间隔、室间隔回声连续，CDFI未见异常分流信号。

超声提示：

目前心内结构及功能未见明显异常

本报告谨供临床医师参考

报告医生：张敏

apm
Beijing Puhua International Hospital
北京天坛普华医院

北京天坛普华医院
影像诊断报告

二维码有效期一年

检查日期：2024-07-25　　影像号：EM00235916

姓　名：郭欣	性　别：女	年　龄：022岁
科　室：神经外科-1	床　号：15	住院号：10010584

检查部位：3.0T头MRI平扫

检查所见：

小脑病变术后复查：术区呈液体信号影。邻近右侧脑实质内见片状T2稍高信号及小片状稍低信号。余脑实质内未见异常信号。脑室系统正常中线结构居中。

印　　象：

小脑病变术后改变。

报告日期：2024-07-25　　审核医师：　　报告医生：

注：本报告仅供临床医师参考，不作为法律依据

贝克曼 AU-480

北京天坛普华医院生化报告单

BEIJNG TIANTAN PUHUA HOSPITAL LABORATORY REPORT

姓　名：郭欣　　就诊类型：门诊　　床　　号：　　标 本 号：2407190008
性　别：女　　病 历 号：100215081　　标本类型：血清　　送检医生：闵思明
年　龄：22岁　　送检科室：　　临床诊断：颅内占位　　备注：

英文名称	检验项目名称	结 果	状 态	参考范围	单 位	方法学
K	钾	4.66		3.5-5.5	mmol/L	电极法
NA	钠	139.50		135-145	mmol/L	电极法
CL	氯	100.40		96-108	mmol/L	电极法
ALT	谷丙转氨酶	19.20		4-40	U/L	乳酸脱氢酶法
AST	谷草转氨酶	21.40		9-40	U/L	MDH 法
TP	总蛋白	77.20		62-85	g/L	双缩脲法
ALB	白蛋白	47.60		35-52	g/L	溴甲酚绿法
GLO	球蛋白	29.60		20-30	g/L	计算值
A/G	白球比	1.61		1.5-2.5		计算值
GLU	葡萄糖	4.99		3.9 6.1	mmol/L	己糖激酶法
UREA	尿素	5.35		2.8-8	mmol/L	尿素酶-谷氨酸脱氢酶
UA	尿酸	221.00		142-357	umol/L	尿酸酶-过氧化物酶法
CREA	肌酐	65.00		30-90	umol/L	肌氨酸氧化酶法
CHO	总胆固醇	5.77		2-6.2	mmol/L	酶法
TG	甘油三酯	1.05		0.45-1.7	mmol/L	GPO-POD法
LDH	乳酸脱氢酶	102.90	↓	109-245	U/L	乳酸底物法

采集时间：2024-07-19 08:28:36　核收时间：2024-07-19 09:00:01　检 验 者：[illegible]　审 核 者：[illegible]
检验时间：2024-07-19 09:00:01　报告时间：2024-07-19 10:10:19　▲▼表示危急值提示。
实验室地址：北京市东城区天坛南里1 2号　实验室电话：67035566-519　此结果仅对本份检验标本负责，祝您身体健康。

仪器法

北京天坛普华医院尿常规检验报告单

仪器：优利特-500B

BEIJING TIANTAN PUHUA HOSPITAL LABORATORY REPORT

姓名：郭欣	送检科室：	送检医生：闵思明	标 本 号：5
性别：女	病 案 号：100215081	就诊类型：门诊	标本类型：尿
年龄：22岁	床　　号：	临床诊断：颅内占位	备　　注：

检验项目名称	英文名称	结 果　　状 态	参考范围	单 位
颜色	COLOR	淡黄色		
清晰度	CLRTY	混浊		
白细胞	LEU	- 0Cell/uL	-	Cell/μl
酮体	KET	- 0	-	mmol/L
亚硝酸盐	NIT	-	-	
尿胆原	URO	Normal	-	
胆红素	BIL	- 0	-	umol/L
蛋白质	PRO	- 0	-	g/L
葡萄糖	GLU	- 0	-	mmol/L
比重	SG	1.025	1.01-1.03	
潜血	BLD	- 0Cell/uL	-	Cell/μl
酸碱度	PH	6.0	5.0-7.5	
VC	VC	- 0	0-0.4	mmol/L
镜检白细胞		/	0-2	个/ul
镜检红细胞		/	0-2	个/ul
其他	QT	/		

采集时间：2024-07-19 10:40:36　核收时间：2024-07-19 11:00:10　检 验 者：[illegible]　审 核 者：[illegible]

检验时间：2024-07-19 11:00:10　报告时间：2024-07-19 11:20:25　**此结果仅对本份检验标本负责，祝您身体健康。**

实验室地址：北京市东城区天坛南里1 2号　实验室电话：67035566-519

凝固法
希森美康 CS-1300

北京天坛普华医院凝血检验报告单

BEIJING TIANTAN PUHUA HOSPITAL LABORATORY REPORT

姓名：郭欣	送检科室：	送检医生：闵思明	标 本 号：4
性别：女	病 案 号：100215081	就诊类型：门诊	标本类型：血浆
年龄：22岁	床　　号：	临床诊断：颅内占位	备　　注：

	检验项目名称	英文名称	检验结果	状态	范 围	单 位
1	血浆凝血酶原时间	PT	10.9		9-14	Sec
2	国际标准化比率	INR	0.85		0.8-1.3	INR
3	活化部分凝血活酶时间	APTT	38.4		23-40	Sec
4	纤维蛋白原含量	FG	2.21		2-4	g/L
5	凝血酶时间	TT	19.8		14-21	Sec
6	血浆D-二聚体	D-Dimer	0.13		0-0.5	mg/L

采集时间：2024-07-19 08:28:37　核收时间：2024/7/19 9:05:18　检 验 者：[illegible]　审 核 者：[illegible]

检验时间：2024/7/19 9:05:18　报告时间：2024/7/19 9:41:00　▲▼表示危急值提示。

实验室地址：北京市东城区天坛南里1 2号　实验室电话：67035566-519　此结果仅对本份检验标本负责，祝您身体健康。

雅培I1000

北京天坛普华医院检验报告单

BEIJING TIANTAN PUHUA HOSPITAL LABORATORY REPORT

名：郭欣	就诊类型：门诊	床　　号：	标 本 号：2407190004
性　别：女	病 历 号：100215081	标本类型：血清	送检医生：闵思明
年　龄：22岁	送检科室：	临床诊断：颅内占位	备　　注：

	检验项目名称	英文名称	检验结果	状态	范 围	单 位	方法学
1	乙型肝炎表面抗原	HBsAg	0.00	阴性(-)	0-0.05	IU/mL	化学发光法
2	乙型肝炎表面抗体	Anti-HBs	23.59	阳性(+)	0-10	mIU/mL	化学发光法
3	乙型肝炎e抗原	HBeAg	0.42	阴性(-)	0-1	S/CO	化学发光法
4	乙型肝炎e抗体	Anti-HBe	1.84	阴性(-)	> 1	S/CO	化学发光法
5	乙型肝炎核心抗体	HBcAb	0.05	阴性(-)	0-1	S/CO	化学发光法
6	丙型肝炎病毒抗体	HCV-Ab	0.08	阴性(-)	0-1	S/CO	化学发光法
7	梅毒螺旋体抗体	Syphilis TP	0.04	阴性(-)	0-1	S/CO	化学发光法

采集时间：2024/7/19 8:28:36　核收时间：2024/7/19 8:50:50　检 验 者：于新悦　审 核 者：梁晓林

检验时间：2024/7/19 9:00:50　报告时间：2024/7/19 10:12:24　**此结果仅对本份检验标本负责，祝您身体健康。**

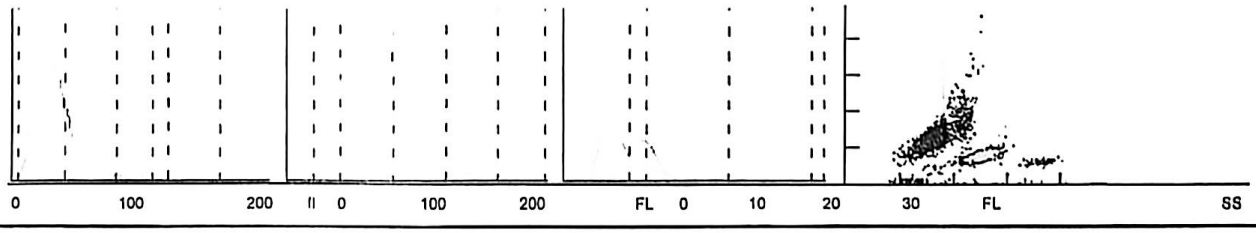
实验室地址：北京市东城区天坛南里12号 实验室电话：67035566-519

北京天坛普华医院血常规报告单

BEIJING TIANTAN PUHUA HOSPITAL LABORATORY REPORT

姓　　名：	郭欣	就诊类型：	门诊	床　　号：		标 本 号：	2407190010
性　　别：	女	病 历 号：	100215081	标本类型：	全血	送检医生：	闵思明
年　　龄：	22岁	送检科室：		临床诊断：	颅内占位	备　　注：	

英文名称	检验项目名	结 果	状 态	参考范围	单 位	方法学
WBC	白细胞	5.61		3.5-9.5	10^9/L	电阻法
RBC	红细胞	4.12		3.8-5.1	10^12/L	电阻法
HGB	血红蛋白	127		115-150	g/L	电阻法
HCT	红细胞压积	38.8		35-45	%	电阻法
MCV	红细胞平均体积	94.2		82-100	fL	电阻法
MCH	平均血红蛋白量	30.80		27-34	pg	电阻法
MCHC	平均血红蛋白浓度	327.00		316-354	g/L	电阻法
PLT	血小板	233.00		125-350	10^9/L	电阻法
R-SD	红细胞分布宽度SD	41.40		37.1-45.7	fL	电阻法
R-CV	红细胞分布宽度CV	12.30		12-13.6	%	电阻法
PDW	血小板分布宽度	9.90	↓	10.1-16.1	fL	电阻法
MPV	平均血小板体积	9.20	↓	9.3-12.1	fL	电阻法
P-LCR	大型血小板比率	17.8	↓	18.5-42.3	%	电阻法
PCT	血小板压积	0.22		0.17-0.32	%	电阻法
NEUT#	中性粒细胞绝对值	2.44		1.8-6.3	10^9/L	电阻法
LYMPH#	淋巴细胞绝对值	2.77		1.1-3.2	10^9/L	电阻法
MONO#	单核细胞绝对值	0.31		0.1-0.6	10^9/L	电阻法
EO#	嗜酸性粒细胞绝对值	0.08		0.02-0.52	10^9/L	电阻法
BASO#	嗜碱性粒细胞绝对值	0.01		0-0.06	10^9/L	电阻法
NEUT%	中性粒细胞百分比	43.5		40-75	%	电阻法
LYMPH%	淋巴细胞百分比	49.4		20-50	%	电阻法
MONO%	单核细胞百分比	5.50		3-10	%	电阻法
EO%	嗜酸性粒细胞百分比	1.40		0.4-8	%	电阻法
BASO%	嗜碱性粒细胞百分比	0.20		0-1	%	电阻法
ABO正	ABO正定血型	B 型				试管法
ABO反	ABO反定血型	B 型				试管法
RH	Rh血型	阳性(+)				试管法
CRP	C-反应蛋白	5.00		0-10	mg/L	荧光免疫层析法



采集时间：2024-07-19 08:28:36　接收时间：2024-07-19 09:00:21　检 验 者：[illegible]　审 核 者：梁晓林

检验时间：2024-07-19 09:00:21　报告时间：2024-07-19 09:32:21　▲▼表示危急值提示。

实验室地址：北京市东城区天坛南里12号　实验室电话：67035566-519　此结果仅对本份检验标本负责，祝您身体健康。

迪安诊断
DIAN DIAGNOSTICS

北京迪安医学检验实验室检测报告单

BeiJing DIAN Medical Laboratory Test Report

送检单位：北京天坛普华医院　　条码号：100490315248

姓名：郭欣	就诊类别：	科别：神经外科-1	床号：
性别：女	联系电话：18165710683	门诊/住院号：00186359	样本类型：血清
年龄：22岁	送检医生：闵思明	临床诊断：	样本状态：外观正常

项目名称	项目简称	结果	单位	参考区间	方法学
人免疫缺陷病毒抗体	HIV	阴性		阴性	ELISA

“★”标识等同于“京津冀鲁HR”标识

※本结果只对此条码样品负责，如有疑问，请在报告单发布一周内提出。

检验人员：　　审核人员：张钰妹

采样时间：2024-07-19　　接收时间：2024-07-19 18:49　　报告时间：2024-07-20 03:13

地址：北京市大兴区中关村科技园区大兴生物医药产业基地天荣大街21号院3号楼1-5层　　电话：400 7118 000

电子报告

北京天坛普华医院

检查报告单

病人编号： 100215081　　科室： 神经外科

姓名： 郭欣　　性别： 女　　年龄： 022岁

检查编号： 00184815　　住院号：　　床号：

检查日期： 2024-07-19 10:24:49

检查名称： 3.0T头MRI平扫+增强

扫描所见：

小脑下蚓部见类圆形长T1、T2信号，FLAIR、DWI呈低信号，未见强化，病灶边界清晰，大小约24*25*40mm，冠状面超薄层增强显示：病变壁未见明显强化点，小脑、脑干受压，四脑室受压变窄，幕上脑室略扩大；脑沟裂不窄，中线结构居中；双侧大脑半球脑实质未见明显异常信号；鞍区无明显异常。

印象：

1.小脑下蚓部囊性占位，未见明显强化，请结合病理学检查；2.幕上脑室略扩大。

书写医师： 黎龙　　审核医师： 黎龙

(此报告仅供临床参考，无医师手写签名视为无效)

北京天坛普华医院

检查报告单

病人编号： 100215081　　科室： 神经外科-1

姓名： 郭欣　　性别： 女　　年龄： 022岁

检查编号： 00183989　　住院号：　　床号：

检查日期： 2024-07-14 08:47 27

检查名称： 3.0T头MRI平扫+增强

扫描所见：

小脑下蚓部见类圆形长T1、T2信号，Flair、DWI呈低信号，未见强化，病灶边界清晰，大小约24*25*40mm；小脑、脑干变形；四脑室受压变窄，幕上脑室略扩大；脑沟裂下窄，中线结构居中；双侧大脑半球脑实质未见明显异常信号；鞍区无明显异常。

印象：

1.小脑下蚓部囊性占位 2.幕上脑室略扩大

书写医师： 柴国银　　审核医师： 张巨武

(此报告仅供临床参考，无医师手写签名报告无效)

首都医科大学附属北京天坛医院

北京市神经外科研究所神经病理科

病 理 报 告 单

208467

检测号：208467

姓　　名：郭欣	性别：女	年龄：22岁	住 院 号：10010584
送检医院： 普华	送检科室： 神外		收到日期：2024-07-23
标本部位：小脑蚓部	临床诊断：蛛网膜囊肿		

特殊染色：

免疫组化结果：

1号-SSTR2（+），EMA（+），PR（+），GFAP（-），SSTR2（散在+）；

2号-EMA（局灶+），PR（局灶+），GFAP（散在+），Syn（+），CK（+）；

3号-HE。

病理诊断：

小脑蚓部：送检标本全部取材。

（标本1）蛛网膜囊肿，挤挫变形；

（标本2）脉络从组织，局灶可见脑膜皮细胞；

（标本3）少量小脑组织，脑表面可见血管组织。

报告医生：刘幸　　复诊医生：　　审核医生：

报告日期：2024-07-30

北京天坛普华医院

手 术 记 录

姓名：郭欣　　性别：女　　年龄：22岁　　科室：神经外科-1

临床诊断：　颅内占位性病变（小脑下蚓部）　蛛网膜囊肿可能性大

手术适应症：诊断明确，患者症状明显，无手术禁忌症。家属要求手术。

手术名称：枕下后正中入路小脑病变探查术

手术医师：林松主任　　助手：闵思明、傅兵主任

手术时间：开始时间：2024年07月22日 15时50分结束时间：2024年07月22日 20时00分共用：4时10分

麻醉方式：全麻；　　药品：见麻醉单　　数量：见麻醉记录单

麻醉医师：张树峰

麻醉时间：开始时间：2024年07月22日 15时15分结束时间：2024年07月22日 20时15分共用：5时0分

手术经过：

全麻插管成功后，患者取左侧卧位，上头架固定，常规碘酒酒精消毒铺单，取枕下后正中直切口，依次切开皮肤、皮下及肌肉，暴露枕骨鳞部。沿小脑中线两侧分别磨1孔，铣刀铣下一大小约3*3cm大小骨瓣，硬膜张力一般。咬骨剪咬除枕大孔部分骨质，充分暴露，骨缘以骨蜡封堵止血。“Y”形剪开硬膜，小脑半球膨隆。小脑蚓部囊性占位，脑表面有透明样薄层组织，造瘘进入，见透明液体流出，张力一般。沿囊内探查，见异位脉络丛位于小脑表面，小脑局部可见暗红色组织，分别去除并留取标本，完整剥离蛛网膜囊肿。术腔彻底止血，冲洗清亮，清点器械、针线及脑棉无误后，严密缝合硬脑膜，外敷免缝人工硬脑膜覆盖。骨瓣复位，1枚盖孔板与2套钛钉钛片固定骨瓣。依次缝合肌肉、皮下及皮肤。手术顺利，麻醉满意，术中出血约200ml，未输血。术后回恢复室观察。

手术结果：过程顺利，完整剥离蛛网膜囊肿

标本肉眼所见：小脑蚓部囊性占位，脑表面有透明样薄层组织，造瘘进入，见透明液体流出，张力一般。沿囊内探查，见异位脉络丛位于小脑表面，小脑局部可见暗红色组织

手术医师签字：

北京天坛普华医院检验报告单

BEIJING TIANTAN PUHUA HOSPITAL LABORATORY REPORT

姓名：郭欣	送检科室：北病区	送检医生：闵思明	标 本 号：6
性别：女	病 案 号：100215081	就诊类型：住院	标本类型：血浆
年龄：22岁	床　　号：15	临床诊断：	备　　注：

检验名称	英文名称	结 果		单 位	参 考 范 围
1 D-二聚体	D-Dimer	0.60	↑	mg/L	0-0.5

采集时间：2024-07-25 07:45:03　核收时间：2024/7/25 8:15:01　检 验 者：王志芳　审 核 者：梁晓林

检验时间：2024/7/25 8:15:01　报告时间：2024/7/25 8:48:10　▲▼表示危急值提示。

实验室地址：北京市东城区天坛南里1 2号　实验室电话：67035566-519　此结果仅对本份检验标本负责，祝您身体健康。

AU-480 北京大坛晋华医院生化报告单

BEIJNG TIANTAN PUHUA HOSPITAL LABORATORY REPORT

名：郭欣　就诊类型：住院　床　号：15　标 本 号：2407250005

别：女　病 历 号：100215081　标本类型：血清　送检医生：闵思明

龄：22岁　送检科室：北病区　临床诊断：　备注：

英文名称	检验项目名称	结 果	状 态	参考范围	单 位	方法学
K	钾	4.26		3.5-5.5	mmol/L	电极法
NA	钠	142.90		135-145	mmol/L	电极法
CL	氯	103.30		96-108	mmol/L	电极法
ALT	谷丙转氨酶	16.90		4-40	U/L	乳酸脱氢酶法
AST	谷草转氨酶	15.70		9-40	U/L	MDH 法
TP	总蛋白	69.10		62-85	g/L	双缩脲法
ALB	白蛋白	44.30		35-52	g/L	溴甲酚绿法
GLO	球蛋白	24.80		20-30	g/L	计算值
A/G	白球比	1.79		1.5-2.5		计算值
GLU	葡萄糖	7.40	↑	3.9-6.1	mmol/L	己糖激酶法
UREA	尿素	3.09		2.8-8	mmol/L	尿素酶-谷氨酸脱氢酶
UA	尿酸	128.10	↓	142-357	umol/L	尿酸酶-过氧化物酶法
CREA	肌酐	52.50		30-90	umol/L	肌氨酸氧化酶法
CHO	总胆固醇	4.35		2-6.2	mmol/L	酶法
TG	甘油三酯	0.58		0.45-1.7	mmol/L	GPO-POD法
HDL-C	高密度脂蛋白	1.52		1.03-2	mmol/L	直接法
LDL-C	低密度脂蛋白	2.12	↓	2.6-3.15	mmol/L	直接法
TBIL	总胆红素	8.47		1.7-21	umol/L	重氮盐法
DBIL	直接胆红素	2.95		1.7-6.8	umol/L	重氮盐法
IBIL	间接胆红素	5.52		0.1-14.2	umol/L	计算值
GGT	γ谷氨酰转肽酶	9.40		9-55	U/L	速率法
LDH	乳酸脱氢酶	144.70		109-245	U/L	乳酸底物法
CK	肌酸激酶	172	↑	24-145	U/L	酶偶联法
Ca	钙	2.25		2.2-2.65	mmol/L	偶氮胂III法
P	磷	0.70	↓	0.81-1.45	mmol/L	磷钼酸盐法

采集时间：2024-07-25 07:55:58　核收时间：2024-07-25 08:20:59　检 验 者：王志芳　审 核 者：梁晓琳

检验时间：2024-07-25 08:20:59　报告时间：2024-07-25 09:20:14　▲▼表示危急值提示。

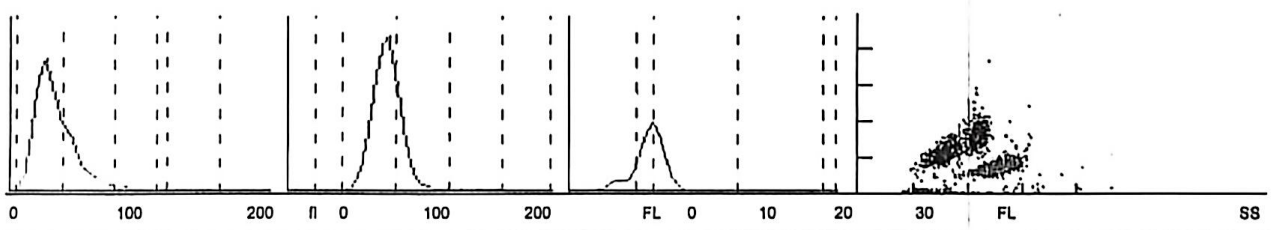
实验室地址：北京市东城区天坛南里1 2号　实验室电话：67035566-519　此结果仅对本份检验标本负责，祝您身体健康。

XS-900i

北京天坛普华医院血常规报告单
BEIJING TIANTAN PUHUA HOSPITAL LABORATORY REPORT

名：	郭欣	就诊类型：住院		床　　号：15		标 本 号：	2407250005
性　别：	女	病 历 号：100215081		标本类型：全血		送检医生：	闵思明
年　龄：	22岁	送检科室：北病区		临床诊断：		备　　注：	结果已复查

英文名称	检验项目名	结 果	状 态	参考范围	单 位	方法学
WBC	白细胞	13.04	↑	3.5-9.5	10^9/L	电阻法
RBC	红细胞	3.40	↓	3.8-5.1	10^12/L	电阻法
HGB	血红蛋白	105	↓	115-150	g/L	电阻法
HCT	红细胞压积	31.8	↓	35-45	%	电阻法
MCV	红细胞平均体积	93.5		82-100	fL	电阻法
MCH	平均血红蛋白量	30.90		27-34	pg	电阻法
MCHC	平均血红蛋白浓度	330.00		316-354	g/L	电阻法
PLT	血小板	190.00		125-350	10^9/L	电阻法
R-SD	红细胞分布宽度SD	40.70		37.1-45.7	fL	电阻法
R-CV	红细胞分布宽度CV	12.40		12-13.6	%	电阻法
PDW	血小板分布宽度	10.50		10.1-16.1	fL	电阻法
MPV	平均血小板体积	9.90		9.3-12.1	fL	电阻法
P-LCR	大型血小板比率	24.0		18.5-42.3	%	电阻法
PCT	血小板压积	0.19		0.17-0.32	%	电阻法
NEUT#	中性粒细胞绝对值	11.54	↑	1.8-6.3	10^9/L	电阻法
LYMPH#	淋巴细胞绝对值	0.87	↓	1.1-3.2	10^9/L	电阻法
MONO#	单核细胞绝对值	0.59		0.1-0.6	10^9/L	电阻法
EO#	嗜酸性粒细胞绝对值	0.01	↓	0.02-0.52	10^9/L	电阻法
BASO#	嗜碱性粒细胞绝对值	0.03		0-0.06	10^9/L	电阻法
NEUT%	中性粒细胞百分比	88.5	↑	40-75	%	电阻法
LYMPH%	淋巴细胞百分比	6.7	↓	20-50	%	电阻法
MONO%	单核细胞百分比	4.50		3-10	%	电阻法
EO%	嗜酸性粒细胞百分比	0.10	↓	0.4-8	%	电阻法
BASO%	嗜碱性粒细胞百分比	0.20		0-1	%	电阻法
CRP	C-反应蛋白	64.20	↑	0-10	mg/L	荧光免疫层析法



采集时间：2024-07-25 07:55:03　*核收时间：2024-07-25 08:15:57*　*检 验 者：王志芳*　*审 核 者：梁晓琳*

检验时间：2024-07-25 08:15:57　*报告时间：2024-07-25 08:49:46*　▲▼表示危急值提示。

实验室地址：北京市东城区天坛南里1 2号　实验室电话：67035566-519　此结果仅对本份检验标本负责，祝您身体健康。

apm
Beijing Puhua International Hospital
北京天坛普华医院

北京天坛普华医院
影像诊断报告

二维码有效期一年

检查日期：2024-07-21　　影像号：EM00235662

姓　名：郭欣	性　别：女	年　龄：022岁
科　室：神经外科-1	床　号：15	住院号：10010584

检查部位：胸部CT平扫

检查所见：

双侧胸廓对称，气管、支气管通畅，左上肺尖后段胸膜下见2mm微结节；
肺门结构清楚，纵隔无移位，纵隔内未见肿大淋巴结，心脏、主动脉形态自然；
肋骨、胸椎形态、密度自然。

印　　象：

左上肺尖后段胸膜下微结节，考虑良性结节。

报告日期：2024-07-21　　审核医师：　　报告医生：

注：本报告仅供临床医师参考，不作为法律依据

患者ID:10010584
姓名:郭欣
性别:女　　22岁
血压:
检查医生:
检查科室:
申请医生:
申请科室:
床:
种族:未指定
用药:
病史:
邮件:

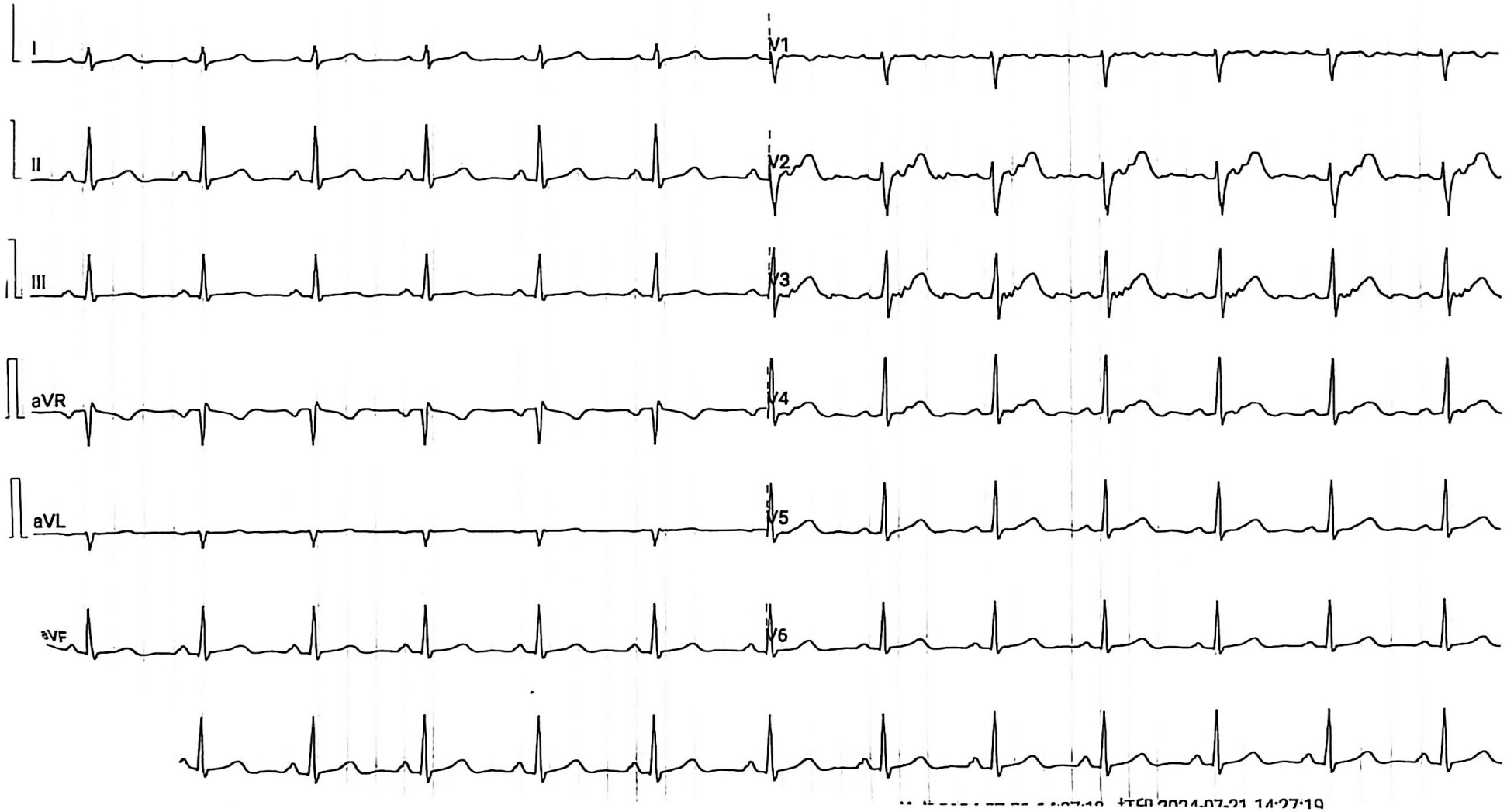
<测量参数>

HR	:77	bpm
P 时限	:108	ms
PR间期	:156	ms
QRS时限	:84	ms
QT/QTC间期	:390 / 419	ms
P/QRS/T电轴	:67/ 79/ 48	°
RV5/SV1振幅	:0.854 / 0.474	mV
RV5+SV1振幅	:1.328	mV
RV6/SV2振幅	:0.000 / 0.000	mV

<诊断结论>

窦性心律
正常心电图

报告需医生确认:



打印 2024-07-21 14:27:19

首都医科大学附属北京天坛医院

北京市神经外科研究所神经病理科

病 理 报 告 单

208467

检测号：208467

姓　　名：郭欣	性别：女	年龄：22岁	住 院 号：10010584
送检医院：普华	送检科室：神外		收到日期：2024-07-23
标本部位：小脑蚓部	临床诊断：蛛网膜囊肿		

特殊染色：

免疫组化结果：

1号-SSTR2（+），EMA（+），PR（+），GFAP（-），SSTR2（散在+）；

2号-EMA（局灶+），PR（局灶+），GFAP（散在+），Syn（+），CK（+）；

3号-HE。

病理诊断：

小脑蚓部：送检标本全部取材。

（标本1）蛛网膜囊肿，挤挫变形；

（标本2）脉络丛组织，局灶可见脑膜皮细胞；

（标本3）少量小脑组织，脑表面可见血管组织。

报告医生:刘幸　　复诊医生：　　审核医生：

Beijing Puhua International Hospital
北京天坛普华医院

北京天坛普华医院
影像诊断报告

二维码有效期一年

检查日期：2024-07-19　　影像号：EM00235552

姓　名：郭欣	性　别：女	年　龄：022岁
科　室：神经外科	床　号：	住院号：

检查部位：3.0T头MRI平扫+增强

检查所见：

小脑下蚓部见类圆形长T1、T2信号，Flair、DWI呈低信号，未见强化，病灶边界清晰，大小约24*25*40mm，今超薄层增强显示：病变壁未见明显强化点，小脑、脑干变形；四脑室受压变窄，幕上脑室略扩大；脑沟裂不窄，中线结构居中；双侧大脑半球脑实质未见明显异常信号；鞍区无明显异常。

印　象：

1.小脑下蚓部囊性占位，未见明显强化，请结合病理学检查；
2.幕上脑室略扩大。

报告日期：2024-07-19　　审核医师：　　报告医生：

注：本报告仅供临床医师参考，不作为法律依据

Beijing Puhua International Hospital
北京天坛普华医院

北京天坛普华医院
影像诊断报告单

请扫描二维码查看电子胶片

检查日期：2024/07/14　　检查编号：EM00235175

姓 名 ：*欣	性 别 ： 女	年 龄 ： 22岁

检查部位： 3.0T头MRI平扫+增强

检查所见：

小脑下蚓部见类圆形长T1、T2信号，Flair、DWI呈低信号，未见强化，病灶边界清晰，大小约24*25*40mm；小脑、脑干变形；四脑室受压变窄，幕上脑室略扩大；脑沟裂不窄，中线结构居中；双侧大脑半球脑实质未见明显异常信号；鞍区无明显异常。

印　　象：

1.小脑下蚓部囊性占位2.幕上脑室略扩大

报告日期： 2024/07/14　　审核医师：张巨武　　**报告医师：** 柴国粮

本报告谨供临床医生参考，不作为法律依据

MEDICAL REPORT 医疗报告

To Whom It May Concern 相关人士敬启

Patient Name 病人姓名	郭欣		Gender 性别	女
Date of Birth 出生日期	2001.08.03	File No. 病历号码	00186359	

Chief Complaint 主诉：反复眩晕 1 月余

Physical Manifestations 临床表现：
意识清楚，语言流利，查体合作。双侧瞳孔等大同圆，对光反射灵敏，双侧鼻唇沟对称，颈软，四肢肌张力不高，指鼻试验阴性，闭目难立征阴性。

Investigations 辅助检查：
头部 MRI:1.小脑下蚓部囊性占位；2.幕上脑室略扩大

Diagnosis 诊断：
颅内病变

Process of Treatment 治疗过程：

Physical Commentary 医生建议：
1. 建议手术评估。眼科就诊，查视力以及眼底检查等。 2. 保持大便通畅，避免过度用力，病情变化随诊。

Physician's signature 医生签名：傅兵
Date 日期：2024-07-15

BEIJING TIANTAN PUHUA INTERNATIONAL HOSPITAL
北京天坛普华医院
International Outpatient
国际门诊

电话：+86-10-67035566 传真：+86-10-67061799
地址：北京市东城区天坛南里12号
网址：www.puhuahospital.cn

北京天坛普华医院诊断证明书

病历号 00186359

姓名 郭欣 性别 女 年龄 22 科别 神经外科

诊断及建议： 头晕原因待查，休息一周

BEIJING TIANTAN PUHUA INTERNATIONAL HOSPITAL
北京天坛普华医院
International Outpatient
国际门诊

医师：

（盖章有效）2024 年 7 月 14 日

电话：+86-10-67035566 传真：+86-10-67061799
地址：北京市东城区天坛南里12号
网址：www.puhuahospital.cn

北京天坛普华医院诊断证明书

病历号 00186359

姓名 郭欣 性别 女 年龄 22 科别 神经外科

诊断及建议： 头晕原因待查，休息一周

BEIJING TIANTAN PUHUA INTERNATIONAL HOSPITAL
北京天坛普华医院
International Outpatient
国际门诊

医师：

（盖章有效）2024 年 7 月 22 日

电话：+86-10-67035566 传真：+86-10-67061799
地址：北京市东城区天坛南里12号
网址：www.puhuahospital.cn

北京天坛普华医院诊断证明书

病历号 00186359

姓名 郭欣 性别 女 年龄 22 科别 神经外科

诊断及建议： 脑震荡，休息一周

BEIJING TIANTAN PUHUA INTERNATIONAL HOSPITAL
北京天坛普华医院
International Outpatient
国际门诊

医师：

（盖章有效）2024 年 7 月 21 日

医疗机构 北京天坛普华医院 （组织机构代码：60004061-2）

住 院 病 案 首 页

医疗付费方式：[其他]

健康卡号：- 第 1 次住院 病案号:10010584

姓名 郭欣 性别 女 出生日期 2001年08月03日 年龄 23岁 国籍 中国

（年龄不足1周岁的）年龄 - 新生儿出生体重 - 克 新生儿入院体重 - 克

出生地 不详 籍贯 不详 民族 不详

身份证号 440513200108034040 职业 不详 婚姻 [1] 1.未婚 2.已婚 3.丧偶 4.离婚 9.其他

现住址 北京市西城区北京市西城区红莲南路6号院7号楼1单元601号 电话 - 邮编 -

户口地址 广东省 汕头市 邮编 -

工作单位及地址 - 单位电话 - 邮编 -

联系人姓名 — 关系 — 地址 — 电话 —

入院途径 [2] 1.急诊 2.门诊 3.其他医疗机构转入 9.其他

入院日期 2024年07月21日09时 入院科别 神经外科-1 病房 北病区 转科科别 -

出院日期 2024年07月31日11时 出院科别 神经外科-1 病房 北病区 实际住院 10 天

门（急）诊诊断 颅内占位性病变（小脑下蚓部） 疾病编码 R90.001

出院诊断	疾病编码	入院病情	出院诊断	疾病编码	入院病情
主要诊断 :颅内占位性病变（小脑下蚓部）	R90.001	1	其他诊断:-		
其他诊断 :蛛网膜囊肿	G93.001	1			

入院病情： 1.有， 2.临床未确定， 3.情况不明， 4.无

损伤、中毒的外部因素：— 疾病编码：-

病理诊断： 小脑蚓部标本：标本1：蛛网膜囊肿，挤压变形；标本2：脉络丛组织，局灶可见脑膜皮细胞；标本3：少量小脑组织，脑表面可见血管组织. 疾病编码： -

病理号：

药物过敏 [1] 1.无 2.有 过敏药物：_ 死亡患者尸检：[—] 1.是 2.否

血型 [2] 1.A 2.B 3.O 4.AB 5.不详 6.未查 Rh [2] 1.阴 2.阳 3.不详 4.未查

科主任 傅兵 主(副主)任医师 傅兵 主治医师 闵思明 住院医师 闵思明

责任护士 [illegible] 进修医师 - 实习医师 - 编码员 -

病案质量:[1] 1.甲 2.乙 3.丙 质控医师：傅兵 质控护士 [illegible] 日期： 2024年07月31日

北病区	手术及操作日期	手术级别	手术及操作名称	手术及操作医师			切口愈合等级	麻醉方式	麻醉医师
				术者	I助	II助			
01.5914	2024-07-22	4	脑肿瘤切除术	林松	闵思明	傅兵	I/甲	吸入全身麻醉	张树峰
							/		
							/		
							/		
							/		
							/		

离院方式 [1] 1.医嘱离院 2.医嘱转院,拟接收医疗机构名称：-

3.医嘱转社区卫生服务机构/乡镇卫生院,拟接收医疗机构名称：- 4.非医嘱离院 5.死亡 9.其他

是否有出院31天内再住院计划 [1] 1.无 2.有,目的：-

颅脑损伤患者昏迷时间： 入院前 - 天 - 小时 - 分钟 入院后 - 天 - 小时 - 分钟

重症监护室名称	进重症监护室时间(_年_月_日_时_分)	出重症监护室时间(_年_月_日_时_分)
-	-	-

呼吸机使用时间：—小时

肿瘤分期：T - N - M - ；1. 0期 2. I期 3. II期 4. III期 5. IV期 6. 不详

日常生活能力评定量表得分：入院- 出院-

住院费用(元)：总费用 - (自付金额： -)

1.综合医疗服务类： (1)一般医疗服务费： - (2)一般治疗操作费： - (3)护理费： -

(4)其他费用： -

2.诊断类： (5)病理诊断费： - (6)实验室诊断费： - (7)影像学诊断费： -

(8)临床诊断项目费： -

3.治疗类： (9)非手术治疗项目费： - (临床物理治疗费： -)

(10)手术治疗费： - (麻醉费： - 手术费： -)

4.康复类： (11)康复费： -

5.中医类： (12)中医治疗费： -

6.西药类： (13)西药费： - (抗菌药物费用： -)

7.中药类： (14)中成药费： - (15)中草药费： -

8.血液和血液制品类： (16)血费： - (17)白蛋白类制品费： - (18)球蛋白类制品费： -

(19)凝血因子类制品费： - (20)细胞因子类制品费： -

9.耗材类： (21)检查用一次性医用材料费： - (22)治疗用一次性医用材料费： -

(23)手术用一次性医用材料费： -

10.其他类： (24)其他费： -

说明:(一)医疗付款方式 1.城镇职工基本医疗保险 2.城镇居民基本医疗保险 3.新型农村合作医疗 4.贫困救助 5.商业医疗保险 6.全公费 7.全自费 8.其他社会保险 9.其他

(二)凡可由医院信息系统提供住院费用清单的，住院病案首页中可不填写“住院费用”。