北京市隆福医院

骨髓细胞形态检查图文报告

CM-R002.06（20190115）

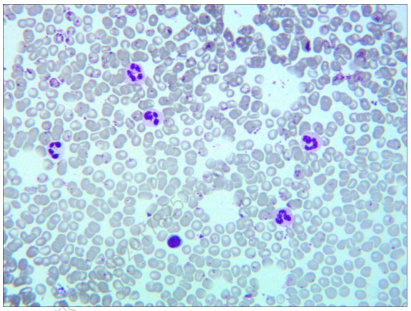
姓名：郭四海　　性别：男　　年龄：50岁　　送检医院：北京市隆福医院

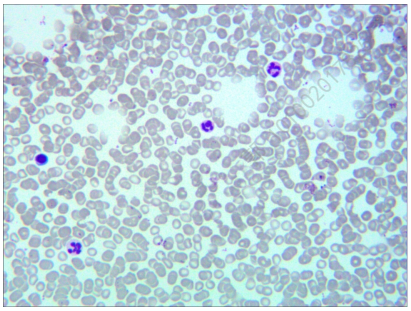
科别：血液科　　送检医生：张岩　　采集时间：2026-06-23　　条码号：101002017825

临床诊断：AML-M3(治疗后)　　取材部位：　　检验号：M20260772

检测方法：Wright Giemsa　　仪器设备：显微镜　　门/住院号：　　床位号：

细胞名称			血片(%)	骨髓片 参考区间(%) 儿童	骨髓片 参考区间(%) 成人	骨髓片(%)
原始细胞						
粒细胞系统	原始粒细胞			0.5-3	0-0.84	
	早幼粒细胞			0.5-3	0-2	
	中性	中　幼		5-19	4.5-10	
		晚　幼		5.6-34	8.5-14.2	1.5
		杆状核		6.1-36	15.5-24.5	1.5
		分叶核		5-32	8.5-17.2	57.5
	嗜酸性	中　幼		0-1	0-1	
		晚　幼		0-1	0.16-1.4	
		杆状核		0-1	0-2	
		分叶核		0-2	0.5-2.5	0.5
	嗜碱性	中　幼			0-0.04	
		晚　幼			0-0.05	
		杆状核			0-0.1	
		分叶核		0-1	0-0.4	
红细胞系统	原始红细胞			0-2	0-0.7	
	早幼红细胞			0.5-3	0.5-2.1	
	中幼红细胞			6-15	6.15-12.8	
	晚幼红细胞			6-15	6.1-13.1	0.5
粒系:红系						122:1
淋巴细胞系统	原始淋巴细胞				0-0.02	
	幼稚淋巴细胞				0-0.23	
	成熟淋巴细胞			15-40	13.5-23.4	33.5
	异常淋巴细胞					
	异型淋巴细胞					
单核细胞系统	原始单核细胞				0-0.03	
	幼稚单核细胞				0-0.13	
	成熟单核细胞			0.5-5	0.5-2.3	5
浆细胞	原始浆细胞					
	幼稚浆细胞					
	成熟浆细胞			0-2	0-2	
	异常浆细胞					
其它	组织细胞					
	吞噬细胞					
	内皮细胞					
	肥大细胞					
	网状细胞					
	海蓝组织细胞					
	分类不明细胞					
共计有核细胞数:						200





特征：

骨髓：取材稀释、涂片、染色良好。骨髓有核细胞增生低下。粒系中性分叶核比例增高，占57.5%；余各阶段比例减低，形态大致正常。红系各阶段比例减低，形态大致正常。红细胞形态大致正常。淋巴细胞比例增高，形态大致正常。单核细胞比例增高，形态大致正常。全片未见巨核细胞；血小板不少，散在可见，形态大致正常。未见其它异常细胞及寄生虫。

细胞外铁：未见骨髓小粒，无法评述。
细胞内铁：有核红细胞少见，无法评述。
POX：偏成熟粒细胞阳性。
PAS：偏成熟粒细胞阳性。

检验诊断：

取材稀释，分类仅供参考；AML治疗后，骨髓有核细胞增生低下，请结合临床及相关检测结果综合考虑。

注：参考区间参考全国临床检验操作规程（第 4 版）

接收日期：2026-06-24　　报告时间：2026-06-25　　检测者：梁雨敏　　审核者　李艳春

本报告仅对本次检验标本负责，结果仅供临床医生参考，如有疑问请联系本中心！
主检实验室：北京海思特医学检验实验室

报告防伪

M20260772