北京海思特医学检验实验室
北京市经济技术开发区
地盛北街1号3号楼和4号楼
010-67871322

北京海思特医学检验实验室病理中心

AP-R007.03(20180315)

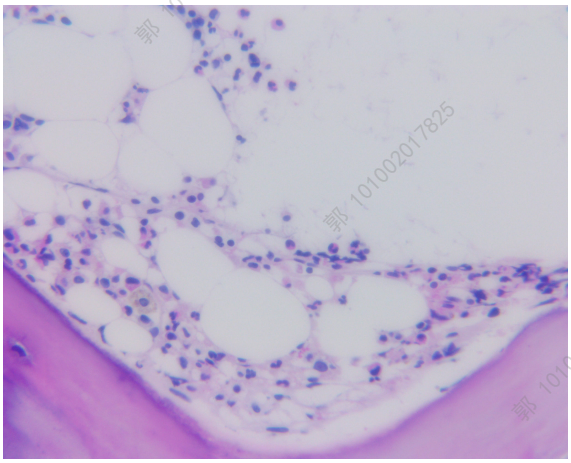
姓　名：郭四海	性　别：男	病理号：**219259**
科　室：血液科　床号：	年　龄：50	门诊号：
送检单位：北京市隆福医院	医生：张岩	标本名称：穿刺骨髓组织
临床诊断：AML-M3(治疗后)	住院号：	条码号：101002017825

仪器设备：OLYMPUS显微镜　　染色方法：HE+Gomori+铁+IHC

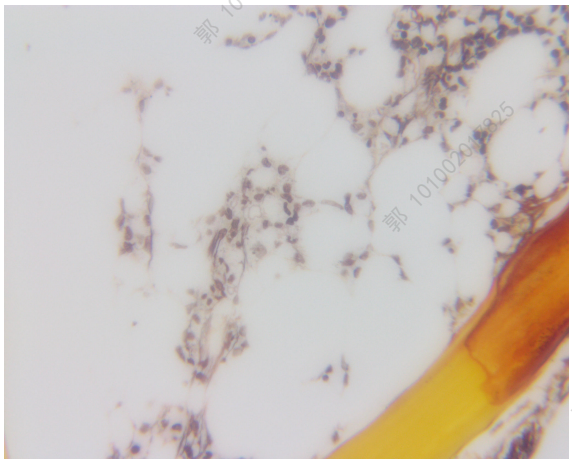
肉眼所见：

1瓶：瓶未注，组织3条，共长1.0cm，直径0.2cm，颜色灰白，质硬，包，全。

附图：



染色：HE 10×40



染色：Gomori 10×40

病理诊断：

（骨髓）送检穿刺骨髓组织，造血组织容量：20%（造血组织20%，脂肪组织80%），呈骨髓有核细胞增生极度低下改变，脂肪组织增生。造血组织粒、红系增生低下，两系以中、晚阶段细胞为主，散在分布。全片未见巨核细胞。淋巴细胞、浆细胞散在可见。未见纤维化。

Gomori染色：MF-0级。　　铁染色：-。

免疫组化：CD3、CD5个别T淋巴细胞（+），CD20、Pax-5个别B淋巴细胞（+），CD34（-），MPO粒系（+），CD117（-），CD138个别浆细胞（+），CD61巨核细胞（-），CD71红系（+）。

诊断意见：AML治疗后完全缓解，未见肿瘤细胞残留，造血组织增生极度低下，粒、红系少见，巨核细胞少见，请结合临床及相关检查结果综合考虑。

注：本报告仅对本次检验的标本负责，结果仅供临床医生参考。由于标本保存有一定期限，若对报告结果有疑问，请在报告日期起15天内提出复查申请，逾期不再受理复查。

初诊医师：李艳春　　复诊医生：张长淮

采集时间：2026-06-23　　接收时间：2026-06-24　　报告日期：2026-06-26

报告防伪