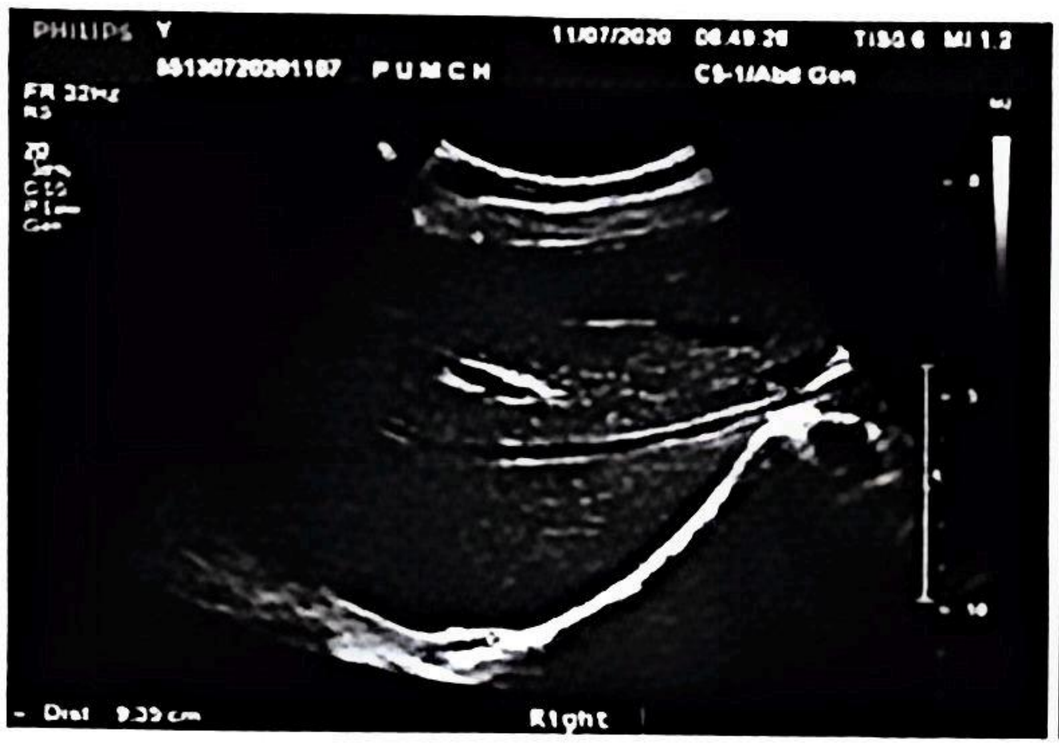
北京协和医院 超声检查报告

设备: PHILIPS IU22-127
HISID: 45901519

姓 名: 邓莉莉　　性 别: 女　　年 龄: 44岁　　病历号: C962137　　床 号: -

科 室: 国际医疗(消化内科)　　病 房: -





检查所见:

肝剑下1.7cm，肋下（-），右肝斜径9.4cm，肝实质回声增粗。

胆囊大小未见异常，内未见明确结石及占位。

胆总管0.4cm，门脉1.0cm。

胰腺形态结构未见明显异常。

脾厚2.6cm，肋下（-）。

脾门处见等脾样回声，直径约0.7cm，形态规则，边界清。

检查提示:

肝实质回声增粗，请结合临床

副脾

2020年11月07日 09:52:15　　**检查医生:** -　　鲁嘉　　**记录员:** 李晓娟

告知：超声检查受患者自身因素如肥胖、气体干扰、病变位置特殊、疾病所处不同阶段等，及设备因素、不同检查者对图像的判读可能存在差异等影响。超声检查系辅助检查，其检查结果仅为临床医师提供辅助依据，请以临床最后诊断或病理诊断为准。

CT 检 查 诊 断 报 告

检查时间： 2022-04-29　　影像号： 0004710429

姓名	邓莉莉	性别　女	年龄　46 岁	床号
科室	消化科门诊(国)		病区	病案号
临床诊断　结肠息肉/				放射编号　202204290577

部位及所见：

上腹部CT平扫

肝脏表面光整，大小、形态未见明显异常，肝实质内见多发囊性低密度影，较大者0.9cm。胆囊不大，底部壁略厚。胰腺走行可，周围脂肪层清楚。脾不大，质均匀。双肾形态、大小及密度未见明确异常。腹膜后未见异常肿大淋巴结影。

CT诊断：

肝多发囊性病变。
胆囊腺肌症可能，建议超声检查。

报告医师：　郭润财　　审核医师：　李看凝　　报告时间： 2022-05-02

本检查的敏感性和特异性均不能达到100%。本报告单仅供临床参考，不能仅凭报告作为疾病的确诊或排除依据。

中日友好医院
CHINA-JAPAN FRIENDSHIP HOSPITAL

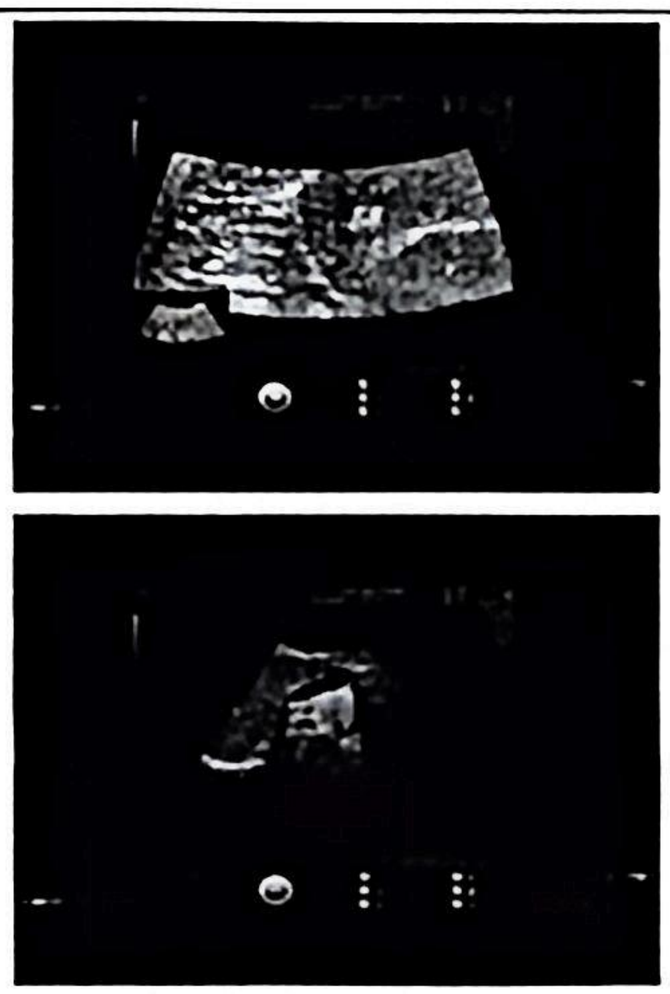
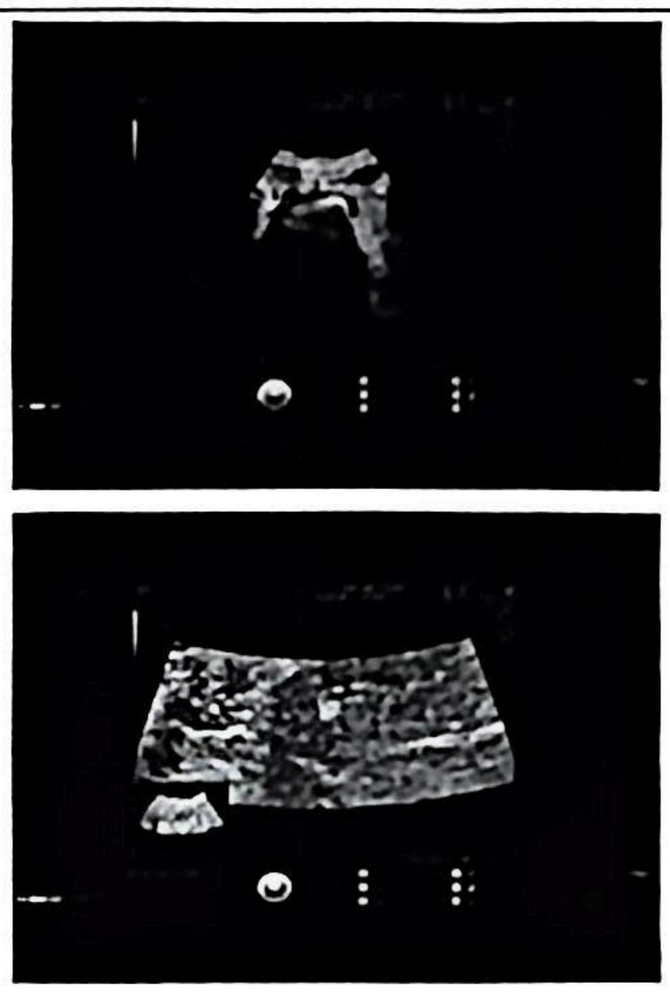
超声检查报告

设　备：GE-Voluson E10
申请单号：1235755104

姓名: 邓莉莉　**性别:** 女　**年龄:** 46 岁　**门诊号:** 00995226　**住院号:**

科室: 消化科门诊(国)　**检查项目:** 肝胆胰脾超声检查

检查部位: 肝、胆、胰、脾

检查所见:

肝大小形态正常，表面光滑，实质回声均匀，肝内血管走行正常，门静脉不扩张，肝内胆管未见扩张。肝右叶近膈面可见两枚强回声，较大者大小0.48×0.44cm，边界清，未见血流信号。

胆囊大小形态正常，壁不厚，光滑，胆囊腔内未见异常回声，肝外胆管未见扩张。

胰腺大小形态正常，回声均匀。

脾不厚，脾实质回声均匀，脾门处脾静脉不扩张。

超声印象:

肝右叶近膈面小强回声团，血管瘤可能性大，建议定期监测或结合临床其他检查

2022-05-06 10:40:31　**检查者:** 赵玉珍　**审核者:**　**记录员:** 方婷

告知：超声检查受到患者自身（如肥胖、气体干扰、病变位置特殊、疾病所处不同阶段等）及设备因素的影响；不同检查者对图像判读可能存在差异；此检查结果仅为临床医师提供辅助诊治依据。报告仅此一份，遗失不补。

United Family Healthcare
和睦家医疗

Examination Report 检查报告

Patient Name 病人姓名:	DENG Li Li 邓莉莉			Age 年龄:	47 years
DOB 出生日期:	1976-01-19	MRN 病历号:	1425046	Sex 性别:	Female 女

After enhancement, the abdominal aorta, celiac trunk, superior and inferior mesenteric arteries and bilateral common iliac arteries showed no obvious abnormal stenosis or dilatation and no obvious signs of aneurysm. There were no obvious signs of nutcracker syndrome.
No obvious abnormality was found in the uterus and bilateral adnexal areas. The bladder is full.

Impression 印象:
1.结合病史，考虑急性肠胃炎可能，肠系膜淋巴结炎不除外，请结合临床建议随访，结肠憩室可能、息肉可疑，建议胃肠镜检查。
2.目前未见明显急性阑尾炎征象，但慢性阑尾炎不能除外，请结合临床随访。
3.肝小囊肿。增强后右肾偏下部小片略低密度影，请结合临床及超声等其他检查。

==Below is machine translation 以下为机器自动翻译，翻译不一致时以原文为准==

1. Combined with medical history, considering the possibility of acute gastroenteritis and mesenteric lymphadenitis, please follow up with clinical recommendations, colonic diverticulum may be suspicious, gastroenteroscopy is recommended.
2. At present, there are no obvious signs of acute appendicitis, but chronic appendicitis can not be excluded, please combine with clinical follow-up.
3. Small hepatic cyst. After enhancement, a small low-density image of the lower part of the right kidney, please combine with clinical and ultrasound and other examinations.

Reported By 报告医生: Xia Megan 11489 张霞 ZHANG
Reported By Signature 报告医生签字: 张霞
Report Time 报告时间: 2023-07-23 01:49

Authorised By 审核医生: Xia Megan 11489 张霞 ZHANG
Authorise Care Provider Signature 审核医生签字: 张霞

Print Time 打印时间:	2023-07-23 01:50

Shanghai United Family Hospital
上海和睦家医院
689 Ping Tang Road, Changning District, Shanghai
200336
上海市长宁区平塘路689号
邮编: 200335
Tel / 电话: +86 21 2216 3800

United Family Healthcare
和睦家医疗

上海和睦家医院
Shanghai United Family Hospital
检查报告
Examination Report

Patient Name 病人姓名:	DENG LI LI 邓莉莉			Age 年龄:	47 years
DOB 出生日期:	1976-01-19	MRN 病历号:	1425046	Sex 性别:	Female 女

Visit No. 登记号: R01629954-10-CT
Date of Exam 检查日期: 2023-07-23 Location of Exam 检查地点: Shanghai United Family Hospital

Episode Location 申请科室: SHU Emergency Department

Ordering Care Provider 本院申请医生: CHEN Ruihan Brett

Episode Care Provider 就诊医生: CHEN Ruihan Brett

Exam Item 检查项目: CT, abdomen and pelvis, without then with contrast CT，腹部和盆腔，平扫和增强

Report 检查报告:

Description 描述:

腹腔内未见明显异常游离气体影，腹腔及盆腔内未见明显积液。肠腔积气积液伴多发小液平，局部肠壁略增厚肿胀伴强化。结肠憩室可能，结肠局部可疑小强化结节灶。阑尾显示可，未见明显异常肿胀增粗，周围未见明显渗出，阑尾壁稍毛糙伴强化。肠系膜周围可见散在数枚小淋巴结，以右下腹部为显。胃壁稍增厚肿胀伴强化。
所示肝脏形态轮廓可，边缘光滑，各叶比例可，增强后肝内见2个小囊样无明显强化的低密度灶，直径约9.6-11mm，CT值约4-20HU。肝内胆管及胆总管未见明显扩张。
所示胆囊未见明显增大，胆囊内未见明显异常高密度影，胆囊壁光滑，胆囊窝未见明显渗出。
脾脏形态轮廓可，未见明显增大，增强后未见明显异常强化灶。
胰腺形态可，增强未见明显异常强化病灶，主胰管未见明显异常扩张。
所示双肾形态位置可，轮廓光滑，未见明显异常高密度结石影，未见明显肾盂积水，增强后右肾偏下部见小片略低密度影（4-31，6-30），左肾未见明显异常强化病灶。双侧肾动脉显示可。
增强后，所示腹主动脉、腹腔干、肠系膜上下动脉及两侧髂总动脉显示可，未见明显异常狭窄或扩张，未见明显动脉瘤征象。未见明显胡桃夹综合征征象。
子宫及两侧附件区未见明显异常。膀胱充盈可。

==Below is machine translation 以下为机器自动翻译，翻译不一致时以原文为准==

There was no obvious abnormal free gas in the abdominal cavity and no obvious effusion in the abdominal cavity and pelvic cavity. Intestinal pneumocele with multiple small fluid flat, local intestinal wall slightly thickened and swollen with enhancement. Colonic diverticulum is possible, and small enhanced nodules are suspected in the local part of the colon. The appendix showed that there was no obvious abnormal swelling and thickening, no obvious exudation around, and the appendix wall was slightly rough with enhancement. Several small lymph nodes can be seen around the mesentery, especially in the right lower abdomen. The gastric wall is slightly thickened and swollen with enhancement.
The shape of the liver can be outlined, the edge is smooth, and the proportion of each lobe is fine. after enhancement, two low-density foci without obvious enhancement can be seen in the liver, with a diameter of about 9.6-11mm and a CT value of about 4-20HU. There was no obvious dilatation of intrahepatic bile duct and common bile duct.
There was no obvious enlargement of gallbladder, no abnormal high density shadow in gallbladder, smooth gallbladder wall and no obvious exudation of gallbladder fossa.
The morphological outline of the spleen was not significantly enlarged, and there was no obvious abnormal enhancement after enhancement.
The shape of the pancreas was normal, and there was no obvious abnormal enhancement focus and no obvious abnormal dilatation of the main pancreatic duct.
The shape and position of the double kidneys are fine, the outline is smooth, there is no obvious abnormal high-density stone shadow, no obvious hydronephrosis is seen, a small piece of slightly low-density shadow (4-31 minutes 6-30) is seen in the lower part of the right kidney, and no obvious abnormal enhancement focus is seen in the left kidney. Bilateral renal arteries showed fine.

Print Time 打印时间:	2023-07-23 01:50

Shanghai United Family Hospital
上海和睦家医院
699 Ping Tang Road, Changning District, Shanghai
200335
上海市长宁区平塘路699号
邮编: 200335
Tel / 电话: +86 21 2216 3900

Beijing Puhua International Hospital
北京天坛普华医院

北京天坛普华医院

超声诊断报告单

检查日期： 2023/11/13 9:39:58　　检查号： 00156690

姓 名：邓莉莉　　性 别：女　　年 龄：47岁　　病案号：

科 别：内科　　床 号：　　部 位：彩色超声（肝胆胰脾）





超声所见： 肝脏形态大小正常，包膜完整，肝内管道纹理显示清晰，肝实质回声均匀，肝左叶可见一无回声，大小约0.8x0.7cm，边界清，肝右叶可见一中等回声，大小约0.7x0.6cm，边界尚清，门静脉不宽；
胆囊形态大小正常，壁光滑，胆汁透声良好，腔内未见明显异常回声。
胰尾显示不清，胰头、胰体形态大小正常，结构清晰，实质回声均匀，未见明确占位性病变，主胰管不扩张。
脾脏形态大小正常，结构清晰，实质回声均匀，未见明确占位性病变。

超声提示： 肝囊肿
肝内中等回声：血管瘤？

报告日期： 2023/11/13 9:46:13　　报告医生： 张巨武

•本报告谨供临床医师参考•

北京协和医院

健康医学部超声检查报告

HISID: 45901519

姓 名: 邓莉莉　　性 别: 女　　年 龄: 49岁　　设 备: PHILIPS



检查所见:

肝脏大小形态未见异常，肝实质回声欠均。

肝右叶见无回声，1.2×0.8cm，边界清，透声可，CDFI：未见明确血流信号。

胆囊大小未见异常，壁毛糙、增厚，较厚约0.6cm，壁上见数个中等回声，较大者直径0.4cm。

胆管及门脉未见明显增宽。

胰腺所显示部分形态及结构未见异常。

脾脏大小形态未见异常，实质回声尚均。

脾门处见等脾样回声，1.3×1.2cm，形态规则，边界清，CDFI：未见明确血流信号。

检查提示:

肝囊肿

胆囊壁毛糙、增厚

胆囊壁多发隆起样病变，息肉可能

副脾

2025年12月11日 11:16:25　　检查医生: 陈婉婷　　记录员: 陈玥

告知: 超声检查受患者自身因素如肥胖、气体干扰、病变位置特殊、疾病所处不同阶段等，及设备因素、不同检查者对图像的判读可能存在差异等影响。超声检查属辅助检查，其检查结果仅为临床医师提供辅助依据，请以临床最后诊断或病理诊断为准。

北京协和医院

CT 影像诊断报告单

患者 ID：45901519

姓名：邓莉莉　　性别：女　　年龄：49 岁　　病历卡：C962137　　检查日期：2025-12-11

科别：健康医学部　病区：　　病床：　　影像号：2334659　　报告日期：2025-12-11

检查设备：健康医学部 CT 室　　报片序号：09111102　　审核日期：2025-12-16

临床诊断：

检查方法：　胸部低剂量 CT

印象：

对比 2020-10-27 本院前片：

右肺多发微小结节(如 201im7、32、35)，较大者位于右肺中叶内段(201im35)，呈实性密度，大小约为 4mm×2mm，较前显示清晰，建议随诊；

左肺上叶肺大泡，大致同前；

肝右叶多发囊肿可能，较大者长径约 12mm（202im45），较前稍增大；

副脾结节，大致同前；

胆囊胆汁淤积可能，较前显示清晰。

报告医师：杨阳然　　审核医生：张伟宏　　张伟宏

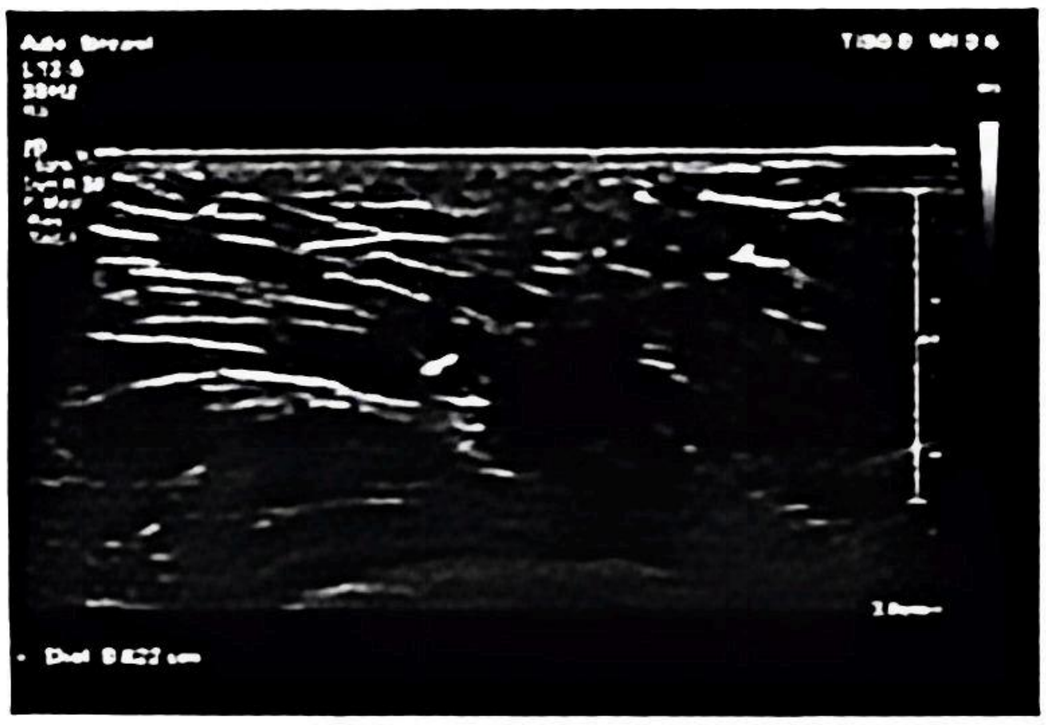
【此报告仅供临床医师参考】　　1/1　　【温馨提示：门诊患者请关注病情变化，必要时及时就近就医！】

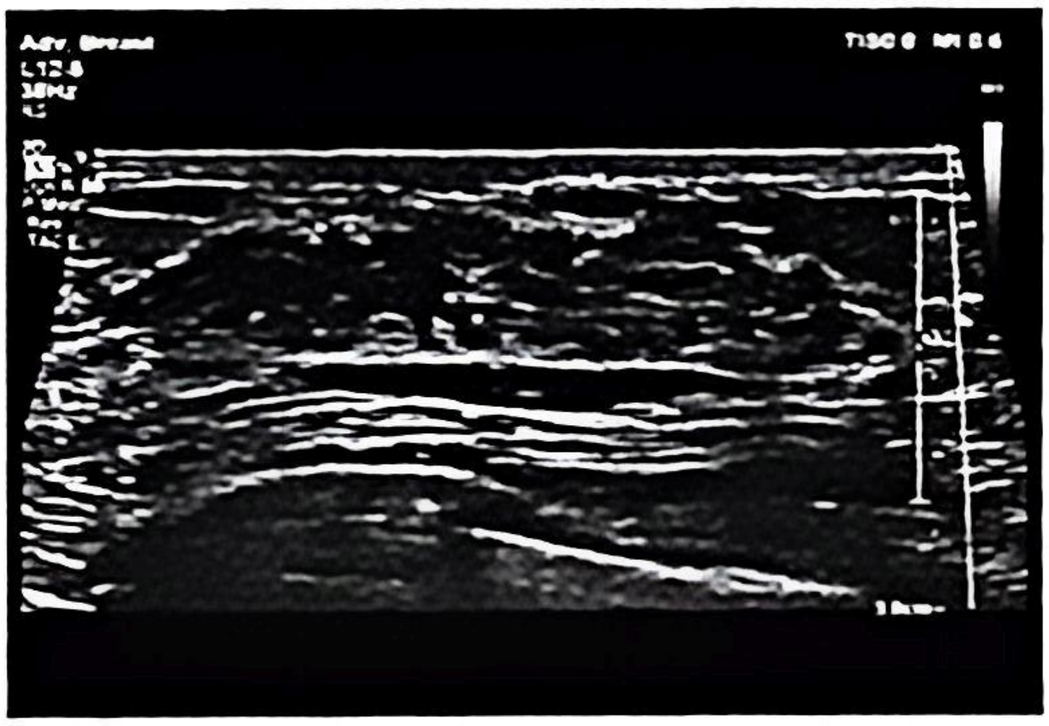
北京协和医院 超声检查报告

设备: PHILIPS EPIQ7-180
HISID: 45901519

姓 名: 邓莉莉　　性 别: 女　　年 龄: 49岁　　病历号: C962137　　床 号: -

科 室: 乳腺外科门诊(西院国际医疗)　　病 房: -





检查所见:
双乳腺体结构清晰，乳头下方导管未见扩张。

双乳未见明确囊实性结节，CDFI：未见异常血流。

双腋下未见明确肿大淋巴结。

右腋下见腺体样回声，厚约0.6cm。

检查提示:
右腋下副乳

2025年09月04日 10:15:09　　检查医生: 苏娜　　审核医生: 苏娜　　记录员: 周梦

备注: 超声检查受患者自身因素如肥胖、气体干扰、钙化伪影等，及设备因素、不同检查者对图像的判读可能存在差异等影响，超声检查结果仅为临床医师提供辅助依据，请以临床最后诊断及病理结果为准。

北京和睦家医院
Beijing United Family Hospital
检查报告单
Examination Report

MRN 病历号: 1425046 **Name 姓名:** DENG Li Li 邓莉莉

Sex 性 别: Female 女 **Age 年龄:** 48 Year 岁 **DOB 生日:** 1976-01-19

Date of Exam 检查日期: 2024-12-09 **Visit No. 登记号:** R02045857-10-CT

Exam Item 检查项目: CT · abdomen and pelvis · without then with contrast CT · 腹部和盆腔 · 平扫和增强

Descripition 描述:

肝脏：肝右叶见两个小圆形低密度影，大小分别约11.7mm*8.7mm及11.4mm*8.7mm，增强后未见强化。
胆囊和胆道系统：无胆结石。胆囊底壁结节样增厚，明显均匀强化。无肝内或肝外胆管扩张。
胰腺：未见异常。
脾脏：未见异常。
肾上腺：未见异常。
肾脏和输尿管：右肾见一小圆形低密度影，直径约2.5mm，未见强化。
膀胱： 未见异常。
子宫及附件：宫颈增厚，明显不均匀强化。子宫底部后壁见一小圆形低密度影，直径约8.5mm，轻度强化。
肠道：未见明显异常。

淋巴结
腹膜后：腹膜后淋巴结未肿大。
肠系膜：肠系膜淋巴结未肿大。
盆腔：盆腔淋巴结未肿大。

腹膜：无腹水或游离气体。无其他积液。
血管：未见异常。
腹膜后：未见异常。
腹壁：未见异常。
骨骼：未见异常。

Liver: Two small round hypodensity lesions in the right lobe of liver, measuringa about 11.7mm*8.7mm and 11.4mm*8.7mm in size, respectively, and no enhancement on enhanced images.
Gallbladder and biliary tree: No calcified gallstones. The wall at the fundus of the gallbladder is nodular thickened with homogeneous enhancment. No intra- or extrahepatic biliary ductal dilation.
Pancreas: Normal.
Spleen: Normal.
Adrenals: Normal.
Kidneys and ureters: A small round low-density in the right kidney, about 2.5mm in diameter, without enhancement.

Reported By 报告医生: 周竹萍 **Authorised By 审核医生:** 周竹萍 **Report Time 报告时间:** 2024-12-09 14:49:55

Reported By Signature 报告医生签字: 周竹萍 **Authorise Care Provider Signature 审核医生签字:** 周竹萍

#2 JiangtaiLu,ChaoYang District Beijing 100015 P.R.China
北京市朝阳区将台路2号 邮编 100015
24-hour Service Center/24小时服务热线 4008-919191
Tel/电话 +86 4008919191

MRN 病历号: 1425046	Name 姓名: DENG Li Li 邓莉莉	
Sex 性 别: Female 女	Age 年龄: 48 Year 岁	DOB 生日: 1976-01-19
Date of Exam 检查日期: 2024-12-09	Visit No. 登记号: R02045857-10-CT	

Bladder: Normal.
Uterus and attachments: The cervix thickened with significantly heterogeneous enhancement. A small round hypodensity in the posterior wall of thefundus of the uterus, measuring about 8.5mm in diameter, with mild enhancement.
Bowel: Normal caliber.

Lymph nodes
Retroperitoneal: No enlarged retroperitoneal lymph nodes.
Mesenteric: No enlarged mesenteric lymph nodes.
Pelvic: No enlarged pelvic lymph nodes.

Peritoneum: No ascites or free air. No other fluid collection.
Vessels: Normal.
Retroperitoneum: Normal.
Abdominal wall: Normal.
Bones: Normal.

Impression 印象:

胆囊底壁增厚，胆囊腺肌症可能，建议临床对照。
肝右叶囊肿。
右肾微小囊肿（Bosniak II型）。
宫颈增厚，请结合超声检查。
子宫底部后壁结节，小肌瘤不能排除，请结合临床和超声检查。
Wall thickening of the gallbladder fundus, gallbladder adenomyosis possibly, clinical correlation advised.
Cysts in the right lobe of the liver.
Microcyst of the right kidney (Bosniak type II).
Cervical thickening, ultrasound correlation advised.
A nodule in the posterior wall of thefundus of the uterus, small myoma cannot be excluded, please combine clinical and ultrasound examination.

Reported By 报告医生: 周竹萍 Authorised By 审核医生: 周竹萍 Report Time 报告时间: 2024-12-09 14:49:55
Reported By Signature 报告医生签字: 周竹萍 Authorise Care Provider Signature 审核医生签字: 周竹萍

#2 JianguoLu,ChaoYang District Beijing 100015 P.R.China
北京市朝阳区建国路2号 邮编 100015
24-hour Service Center/24小时服务热线 4008-919191
Tel/电话 +86 4008919191