北京协和医院

CT 影像诊断报告单

患者 ID：45901519

姓名：邓莉莉	性别：女	年龄：49 岁	病历卡：C962137	检查日期：2025-12-11
科别：健康医学部	病区：	病床：	影像号：2334659	报告日期：2025-12-11
检查设备：健康医学部 CT 室		摄片序号：09111102		审核日期：2025-12-16

临床诊断：

检查方法： 胸部低剂量 CT

印象：

对比 2020-10-27 本院前片：

右肺多发微小结节(如 201im7、32、35)，较大者位于右肺中叶内段(201im35)，呈实性密度，大小约为 4mm×2mm，较前显示消晰，建议随诊；

左肺上叶肺大泡，大致同前；

肝右叶多发囊肿可能，较大者长径约 12mm（202im45），较前稍增大；

副脾结节，大致同前；

胆囊胆汁淤积可能，较前显示消晰。

报告医师：杨茜然　　审核医生：张伟宏　　张伟宏

【此报告仅供临床医师参考】　　1/1　　【嘱托：门诊患者请关注病情变化，必要时及时就近就医！】

United Family Healthcare
和睦家医疗

Examination Report 检查报告

Patient Name 病人姓名:	DENG Li Li 邓莉莉			Age 年龄:	44 years
DOB 出生日期:	1976-01-19	MRN 病历号:	1425046	Sex 性别:	Female 女
Mobile 手机号码:	18928487009	E-mail 电子邮件:	000@ufh.com		
Address 地址:	898创新空间瓜子二手车B06				

Visit No. 登记号: R00989735-10-CT
Date of Exam 检查日期: 2020-01-03 Location of Exam 检查地点: Beijing United Family Hospital

Episode Location 就诊科室:	BJU Pulmonary Clinic	Ordering Care Provider 本院申请医生:	BI Minghua Katherine
Episode Care Provider 就诊医生:	BI Minghua Katherine	Order Date 申请日期:	2020-01-02
Episode Date 就诊日期:	2020-01-02		

Exam Item 检查项目: CT , Thorax w / o contrast 胸部CT检查， 平扫

Report 检查报告:

CT Chest
Clinical information[chronic cough for one year]
Comparison[None.]

Findings
Lungs [A 13mm*14mm bulla is noted in left upper lung(img:4-73). A 2mm micro-nodule in the right middle lobe(Img 4-134). A few small fibrous stripes are noted in both lungs. The others are unremarkable.]
Large airways [Normal.]
Pleura: [No pleural effusion. Slight focal thickening of bilateral pleurae.]
Heart and pericardium: [Heart size is normal. No pericardial effusion.]
Mediastium : [Normal.]
Chest wall and lower neck: [Normal.]
Vessels: [Normal.]
Bones: [Normal.]
Others: unremarkable.

Impression
A 2mm*2mm micro-nodule in the right middle lobe(Img 4-134). Follow up one year is advised.
A 13mm*14mm pulmonary bulla in left upper lung lobe(img:4-73).
A few small fibrous stripe in both lungs, consistent with old lesion.

印象:
右肺中叶—2mm*2mm微结节，建议1年复查;
左肺上叶—13×14mm肺大泡。
双肺少量小的纤维索条，考虑陈旧病灶。

Reported By 报告医生: HAO Shuaiying
Report Time 报告时间: 2020-01-03 18:36
Authorised By 审核医生: BAI Lin
Authorise Care Provider Signature 审核医生签字: 白林

Acknowledged By 审阅医生: Katherine. Bi
Signature 审阅医生签字: 毕铭
Acknowledged Time 审阅时间: 2020-01-07 16:20

Print Time 打印时间: 2020-06-14 16:23

Beijing United Family Hospital
北京和睦家医院
#2 JiangtaiLu, ChaoYang District
Beijing 100015 P.R. China
北京市朝阳区将台路2号
邮编: 100015
Tel / 电话: +86 10 5927-7000
Fax / 传真: +86 10 5927-7200

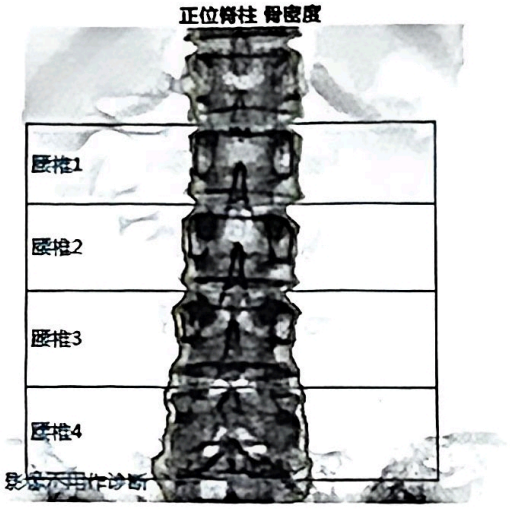
北 京 协 和 医 院　放 射 科

北 京　100730　中 国

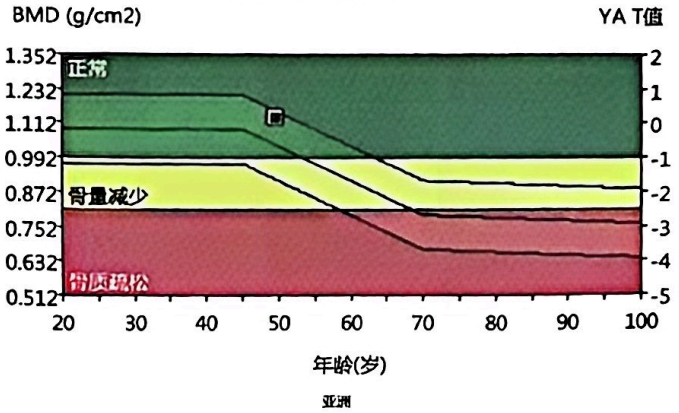
P.U.M.C HOSPITAL　DEPARTMENT OF RADIOLOGY　BEIJING　100730　CHINA

病人:	DENG LI LI			**咨询医生:** (未说明)	
生日:	1976-01-19	**年龄:**	49.6 年	**病人ID号:**	45901519
身高:	154.0 cm	**体重:**	51.0 kg	**测量:**	2025-09-04 16:00:17 (16 [SP 3])
性别:	女性	**种族:**	亚裔人	**分析:**	2025-09-04 16:02:01 (16 [SP 3])

正位脊柱 骨密度



正位脊柱: L1-L4 (骨密度)



骨密度仪: 亚洲

区域	骨密度 (g/cm2)	YA T值	AM Z值
腰椎1	1.029	-0.2	0.5
腰椎2	1.130	0.1	0.8
腰椎3	1.220	0.7	1.3
腰椎4	1.132	0.0	0.6
L1-L4	1.134	0.2	0.8
L2-L4	1.161	0.3	0.9

在统计上68% 的重复扫描将在1个标准差内。 (+/-0.010 g/cm2 for 正位脊柱 L1-L4); 亚洲 (年龄20-40) 正位脊柱, Female 参考人群 (v111); 年龄、性别、体重 (女性 25-100 kg)、民族符合; 世界卫生组织 - 定义骨质疏松，骨量减少 为白种女性： 正常 = T 值>-1.0 SD; 骨量减少 = T 值在 -1.0 - -2.5SD 之间；骨质疏松 = T 值<-2.5 SD; (WHO 仅利用白种年轻女性的正常值定义 T 值)

创建日期: 2025-09-04 16:02:06 16 [SP 3]; 文件名: 5u022t4jqh.mex; 正位脊柱: 100:2.50:50.00:6.0 0.00:9.12 0.30x0.25 16.8:%脂肪=23.3%; 0.00:0.00 0.00:0.00; 扫描模式：标准;一次扫描; 146.0 µGy

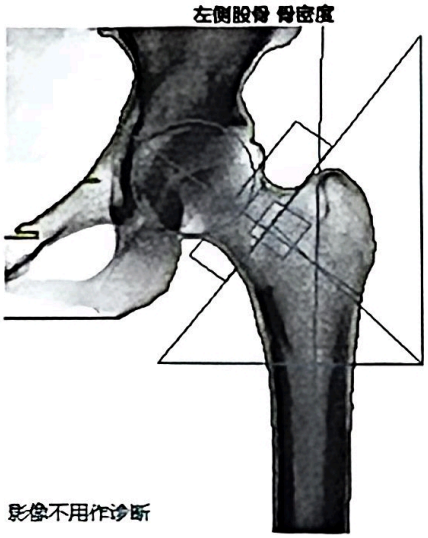
北 京 协 和 医 院　放 射 科

北 京　100730　中 国

P.U.M.C HOSPITAL　DEPARTMENT OF RADIOLOGY　BEIJING　100730　CHINA

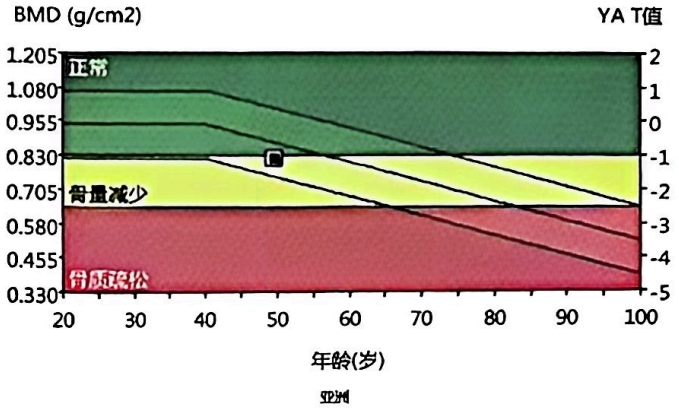
病人:	DENG LI LI			**咨询医生:** (未说明)	
生日:	1976-01-19	**年龄:**	49.6 年	**病人ID号:**	45901519
身高:	154.0 cm	**体重:**	51.0 kg	**测量:**	2025-09-04 16:00:17 (16 [SP 3])
性别:	女性	**种族:**	亚裔人	**分析:**	2025-09-04 16:02:01 (16 [SP 3])

左侧股骨 骨密度



影像不用作诊断

左侧股骨: 全部 (骨密度)



骨密度仪: 亚洲

区域	骨密度 (g/cm2)	YA T值	AM Z值
颈	0.753	-1.3	-0.5
大粗隆	0.628	-1.2	-0.8
全部	0.817	-1.1	-0.5

在统计上68% 的重复扫描将在1个标准差内。 (+/-0.012 g/cm2 for 左侧股骨 全部); 亚洲 (年龄20-40) 股骨, Female 参考人群 (v111); 年龄、性别、体重 (女性 25-100 kg)、民族符合; 世界卫生组织 - 定义骨质疏松，骨量减少 为白种女性： 正常 = T 值>-1.0 SD; 骨量减少 = T 值在 -1.0 - -2.5SD 之间；骨质疏松 = T 值<-2.5 SD; (WHO 仅利用白种年轻女性的正常值定义 T 值)

创建日期: 2025-09-04 16:02:05 16 [SP 3]; 文件名: 5u022t4jqh.mex; 左侧股骨; 100:2.50:50.00:6.0 0.00:10.62 0.30x0.25 15.7:%脂肪=20.9%; 0.00:0.00 0.00:0.00; 股骨颈角度 (度) = 53; 扫描模式 : 标准;　146.0 µGy