北京天坛普华医院
病理检查报告

病理编号：20250529

姓　　名：邓莉莉　　性 别：女　　年 龄：49　　病人 ID 号：00169690

送检日期：2025-05-28　　病人来源：北京天坛普华医院　　送检医生：吴咏冬

送检科室：内镜中心

临床诊断：息肉

送检部位：降结肠 x1

肉眼所见：

（降结肠）灰色组织一块，直径 0.2cm，全。

病理诊断：

（降结肠）管状腺瘤，低级别。

报告日期：2025-5-31　　报告医师：李天英　　审核医师：李天英

注意：以上诊断仅反映本次送检标本情况，如发现和临床诊断不符或需保留大体标本，请立即与病理科联系。

北京天坛普华医院
病理检查报告

病理编号：20250530

姓　　名：邓莉莉　　性 别：女　　年 龄：49　　病人 ID 号：00169690

送检日期：2025-05-28　　病人来源：北京天坛普华医院　　送检医生：吴咏冬

送检科室：内镜中心

临床诊断：息肉

送检部位：胃体大弯 x1

肉眼所见：

（胃体大弯）灰色组织一块，直径 0.2cm，全。

病理诊断：

（胃体大弯）胃底腺型息肉。

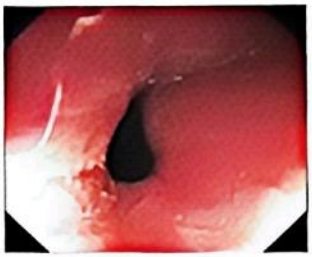
报告日期：2025-5-31　　报告医师：李天英　　审核医师：李天英

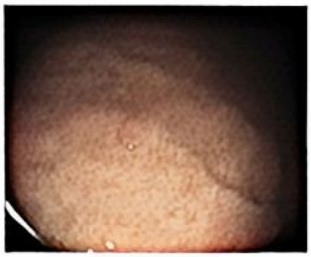
注意：以上诊断仅反映本次送检标本情况，如发现和临床诊断不符或留保留大体标本，请立即与病理科联系。

北京天坛普华医院
电子胃镜检查报告单

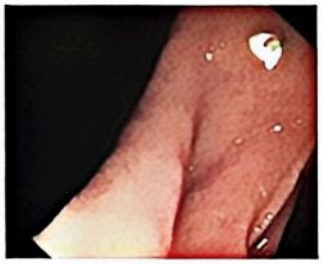
姓名： 邓莉莉　　**性别：** 女　　**年　龄：** 49　　**住院号/门诊号：**

镜型： GIF-HQ290　　**申请科室：** 消化内科门诊　　**检查日期：** 2025-05-28


贲门


胃体


胃窦


胃角


胃底


十二指肠球

镜检所见：

食管：粘膜光滑，未见静脉曲张。
贲门：粘膜光滑，未见粘膜撕裂。
胃底：粘膜光滑，粘液池清亮,量少，蠕动缓。
胃体：粘膜光滑，呈中度红白相间改变，以红为主。未见粘膜下血管网。大弯侧见0.2cm息肉，活检钳除送病理，残端无活动出血。
胃角：拱形，光滑。
胃窦：粘膜光滑，呈中度红白相间改变，以红为主。未见粘膜下血管网。
幽门：适中，圆形。
十二指肠球部:光滑，未见溃疡，无充血，无变形。

诊断结果： 胃息肉钳除
慢性浅表性胃炎

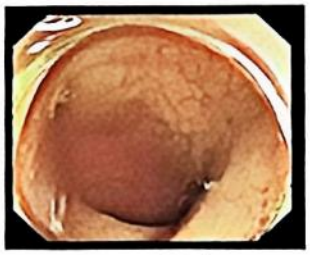
建议：

申请医师： 卢晓东　**助手：** 郑婷　　**检查医师：** 吴咏冬　**签字有效：**

北京天坛普华医院
电子结肠镜检查报告单

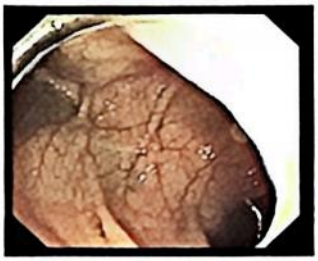
姓名： 邓莉莉　　**性别：** 女　　**年　龄：** 49　　**住院号/门诊号：**

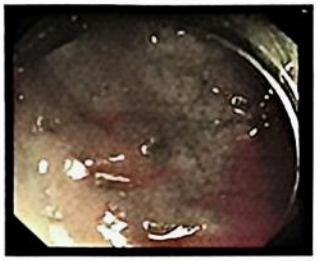
镜型： CF-HQ290I　　**申请科室：** 消化内科门诊　　**检查日期：** 2025-05-28


回肠末端


阑尾开口


回盲瓣


肝曲


降结肠


直肠

镜检所见：

镜端达回肠末端约10cm，小肠粘膜光滑，注入去泡剂柏西后退镜观察，所见结肠粘膜光滑，血管纹理清晰，未见溃疡及肿物。降结肠见0.2cm息肉，活检钳除送病理。

回盲瓣：唇样

阑尾口：（-）

诊断结果： 结肠息肉钳除

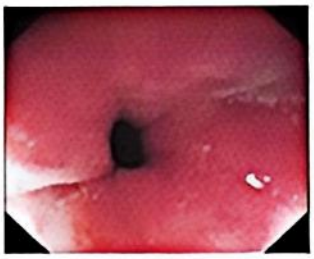
建议：

申请医师： 卢晓东　**助手：**　　**检查医师：** 吴咏冬　**签字有效：**

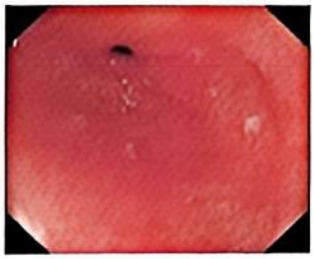
电子胃镜检查报告单

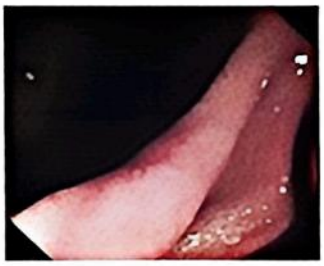
姓名： 邓莉莉　　**性别：** 女　　**年　龄：** 47　　**住院号/门诊号：**

镜型：　　**申请科室：** 门诊　　**检查日期：** 2023-11-14

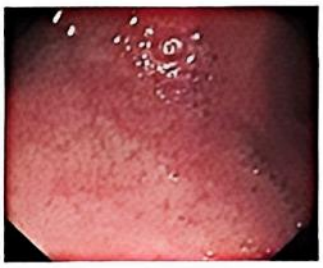

贲门


胃体


胃窦


胃角


胃底


十二指肠球

镜检所见：

食管：粘膜光滑，未见静脉曲张。
贲门：粘膜光滑，未见粘膜撕裂。
胃底：粘膜光滑，粘液池清亮,量少，蠕动缓。
胃体：粘膜光滑，呈中度红白相间改变，以红为主。未见粘膜下血管网。
胃角：拱形，光滑。
胃窦：粘膜光滑，呈中度红白相间改变，以红为主。未见粘膜下血管网。
幽门：适中，圆形。
十二指肠球部:光滑，未见溃疡，无充血，无变形。

诊断结果：　慢性浅表性胃炎

建议：

申请医师： 卢晓东　**助手：** 刘静　　**检查医师：** 吴咏冬　**签字有效：**

电子结肠镜检查报告单

姓名：邓莉莉　　性别：女　　年　龄：47　住院号/门诊号：

镜型：　　申请科室：门诊　　检查日期：2023-11-14


回肠末端


回盲瓣


肝曲


降结肠


乙状结肠


直肠

镜检所见：

镜端达回肠末端约10cm，小肠粘膜光滑，注入去泡剂柏西后退镜观察，所见结肠粘膜光滑，血管纹理清晰，未见溃疡及肿物。

回盲瓣：唇样

阑尾口：（-）

诊断结果：　结肠镜检未见异常

建议：

申请医师：卢晓东　**助手：**刘静　　**检查医师：**吴咏冬　**签字有效：**

中日友好医院
内镜中心

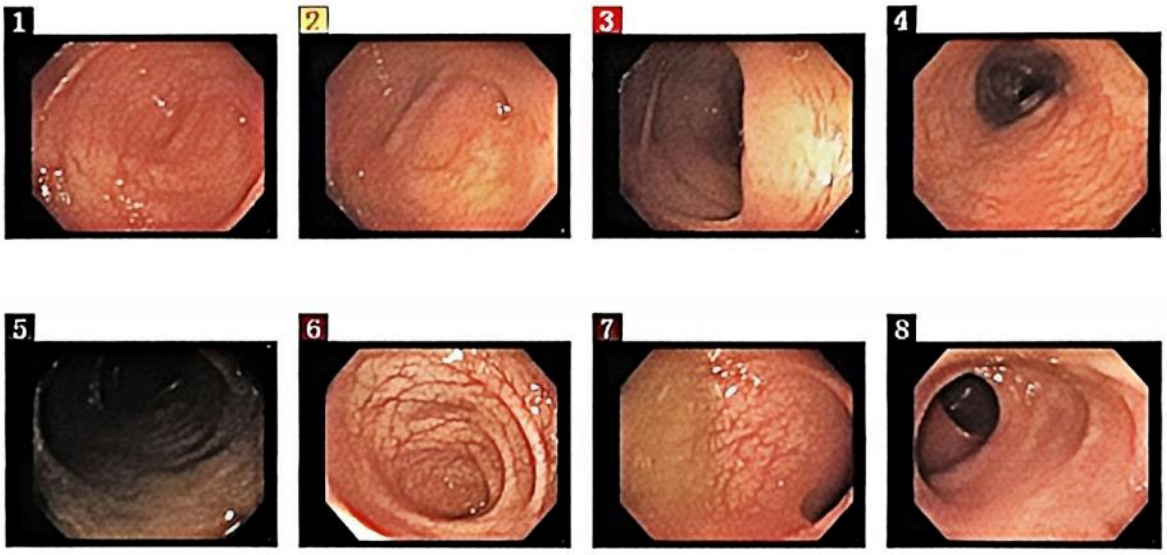
无痛肠镜诊疗报告单

姓名:邓莉莉	性　别:女	年　龄:46岁
门诊号:00995226	病案号:	检查号:
科　别:消化科门诊(国)	来　源:国疗门诊	型　号:OLYMPUS CV-290 04056

检查所见:

循腔进镜80cm达回盲部，回盲瓣及阑尾开口未见异常。所见结肠、直肠粘膜光滑完整，血管纹理清晰，未见明显异常。NBI染色。





诊断:结直肠未见异常

报告医师：　　护士：孙兴文　张楠楠　报告日期：2022-05-11 09:34:59

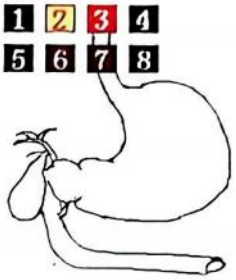
中日友好医院
内镜中心

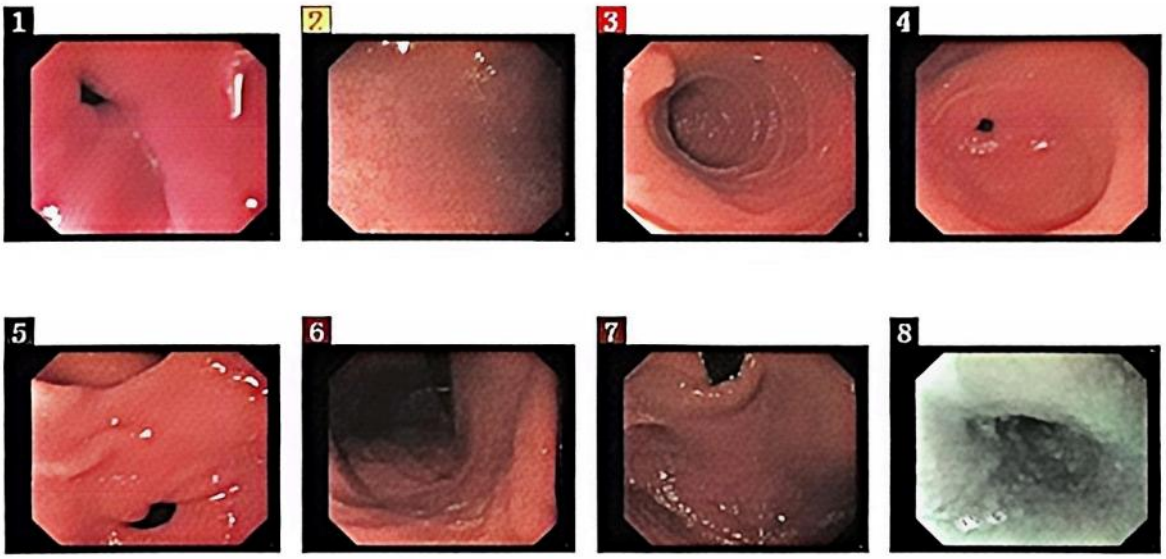
无痛胃镜诊疗报告单

姓名:邓莉莉	性　别:女	年　龄:46岁
门诊号:00995226	病案号:	检查号:
科　别:消化科门诊(国)	来　源:国疗门诊	型　号:OLYMPUS CV-290 04056

检查所见:

食管柔软通畅，粘膜光滑完整，血管纹理清晰可见，齿状线位置正常。贲门粘膜光滑。胃底粘液池少许清亮液体。胃底体粘膜轻微充血，皱襞排列整齐，分泌物少许。胃角半圆，粘膜光滑完整。胃窦粘膜光滑完整，蠕动佳，色泽轻度红白相间，以红为主。幽门粘膜光滑，形状圆，开闭良好。十二指肠球部粘膜光滑完整，未见溃疡及变形。十二指肠降段及乳头区未见明显异常。胃窦小弯活检1块+Hp。NBI染色。





诊断:非萎缩性胃炎

报告医师：　　护士：孙兴文　张楠楠　报告日期：2022-05-11 09:29:17

北京协和医院

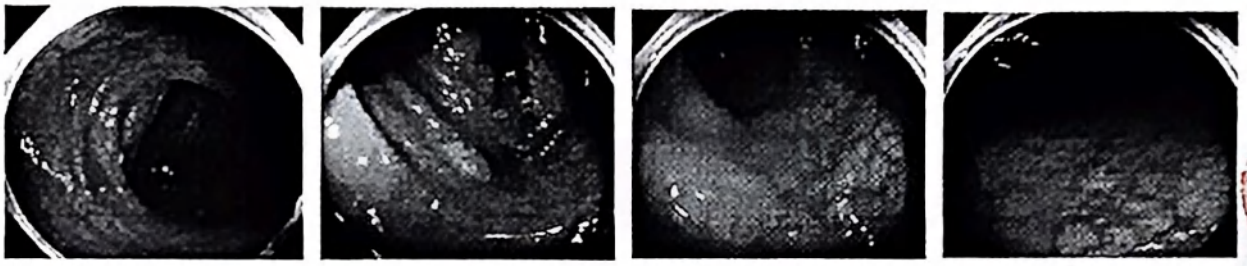
国际医疗部无痛结肠镜诊疗报告单

姓　名：邓莉莉　　性 别：女　　年 龄：44　　检查号：00389922　　ID号：45901519

病案号：C962137　　申请科室：北京协和医院(东院)　　设备型号：



❶　❷　❸　❹



❺　❻　❼　❽

检查所见：

静脉麻醉，吸氧、血压、血氧监护下进行检查：

循腔进镜至末段回肠约10cm、黏膜未见异常，进镜顺利，盲袋结构正常，回盲瓣呈唇形，阑尾开口清晰。所见升结肠、横结肠、降结肠、降乙结肠（肛门30cm）及乙状结肠（距肛门20cm）各见一扁平息肉，直径0.5cm，活检钳除。直肠黏膜光滑，可见星状疤痕。



检查诊断：结肠多发息肉，钳除术
直肠黏膜疤痕

辅助用药：

染色部位：

活检部位：乙状结肠X2
降乙结肠*1

检查医师：吴晰

处理意见：

助　手：李琳　　王超

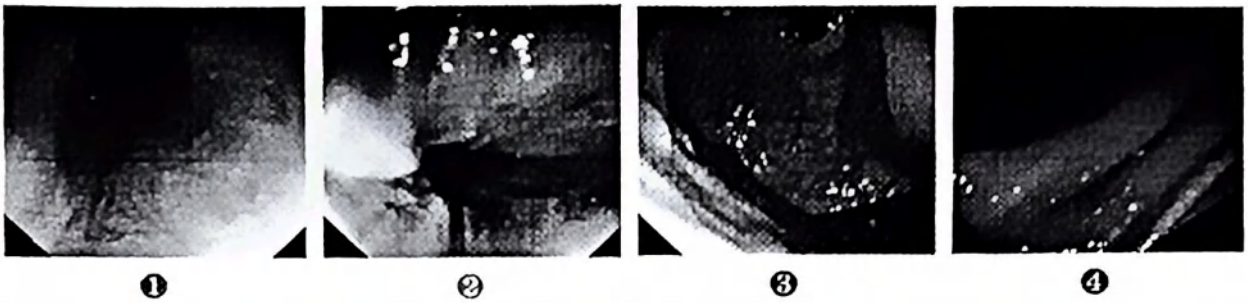
检查日期：2020-10-29

北京协和医院

国际医疗部无痛胃镜诊疗报告单

姓　名：邓莉莉　　性 别：女　　年 龄：44　　检查号：00389924　　ID号：45901519

病案号：C962137　　申请科室：北京协和医院(东院)　　设备型号：



❶ ❷ ❸ ❹



❺ ❻ ❼ ❽

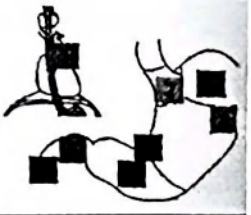
检查所见：

静脉麻醉，持续吸氧、心电监护下胃镜检查：

食管粘膜光滑，呈粉红色，未见糜烂、溃疡及静脉曲张；齿状线清晰，距门齿38cm；贲门开闭自然，粘膜未见异常。

粘液池清，胃底、胃体粘膜光整，胃角粘膜光滑，胃窦粘膜红白相间，以红为主；幽门圆，开放好。

十二指肠球腔、球后、降部黏膜未见明显异常。



检查诊断： 慢性浅表性胃炎

奥布卡因凝胶

辅助用药： 口含达克罗宁胶浆

染色部位： NBI　　食管

活检部位：

HP:HP-RUT(-)

检查医师： 吴晰

处理意见：

助　　手： 李琳　　王超

检查日期： 2020-10-29

北京协和医院

病理检查报告

病理号：1534650

姓名：邓莉莉	性别：女	年龄：44岁	送检日期：2020-10-30
住院号：C962137	ID：45901519	科室：国际医疗部门诊	病区：

临床诊断：1:直肠息肉

标本信息：1:降乙交界(1~块);2:乙状结肠(2~块);

肉眼检查:

A（降乙交界）灰粉组织1粒，直径0.2cm。
B（乙状结肠）灰粉组织2粒，直径0.2-0.3cm。

病理诊断:

（降乙交界）结肠腺管状腺瘤;
（乙状结肠）结肠增生性息肉。

复诊医师：周炜洵　　初诊医师:王盼　　诊断日期: 2020-11-02

北京朝阳中西医结合急诊抢救中心

BEIJING CHAOYANG INTEGRARIVE MEDICINE EMERGENCY MEDICAL CENTER

病理组织学检查报告单

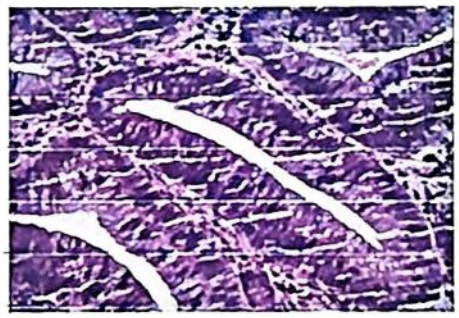
申请单号：N155069S　　病理号：1916621

姓　　名：	邓莉莉	送检科室：	消化内科门诊	病人ID号：	
年　　龄：	43岁	送检医生：	夏小	送检日期：	2019-12-26
性　　别：	女	病人来源：	北京圣马克医院		
送检部位：	直肠				
临床诊断：					

肉眼所见：

直肠：灰黄色组织一块，直径0.2cm。

镜下所见：



病理诊断：

(直肠)：管状腺瘤，局灶伴低级别上皮内瘤变。

报告日期：2019-12-27　　报告医师：王佳琦　　审核医师：刘丹

此报告仅供临床医师参考，此结果仅对本次送检标本负责

北京朝阳中西医结合急诊抢救中心

BEIJING CHAOYANG INTEGRARIVE MEDICINE EMERGENCY MEDICAL CENTER

病理组织学检查报告单

申请单号：N155070S　　病理号：1916622

姓　　名：	邓莉莉	送检科室：	消化内科门诊	病人ID号：	
年　　龄：	43岁	送检医生：	夏小	送检日期：	2019-12-26
性　　别：	女	病人来源：	北京圣马克医院		
送检部位：	胃底小弯后壁				
临床诊断：					

肉眼所见：

胃底小弯后壁：灰黄色组织一块，大小0.4*0.2*0.2cm。

镜下所见：



病理诊断：

（胃底小弯后壁）：胃底腺息肉。

报告日期：2019-12-27　　报告医师：王佳琦　　审核医师：刘丹

此报告仅供临床医师参考，此结果仅对本次送检标本负责

北京圣马克医院

电子肠镜检查报告单

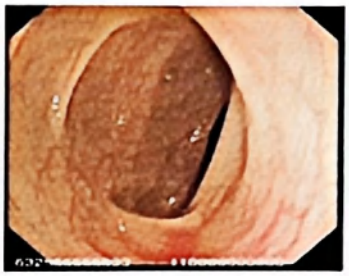
姓　　名：邓莉莉	性别：　女	年龄：　43岁	住 院 号：
ID　　号：S00003230	床号：	科室：　消化内科门诊	检 查 号：S694567
初步诊断：慢性胃炎？大便习惯改变			门 诊 号：00003230
检查部位：肠镜			检查时间：2019-12-26
项目名称：电子结肠镜检查			



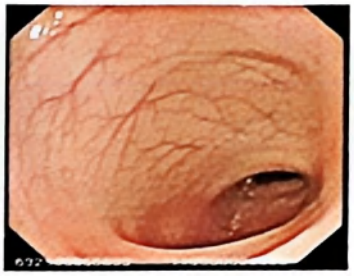
回肠末端



回盲部



肝曲



降结肠



乙状结肠



直肠息肉



息肉治疗后



肛管

检查所见：

钩拉法循腔进镜80cm至回肠末端，进镜顺利，所见回肠末段未见明显异常。回盲瓣呈唇形，阑尾开口清楚，未见糜烂、溃疡及新生物。直肠可见一宽基息肉，直径约0.4cm，表面光滑，粘膜下注射美兰生理盐水，抬举征阳性，予热活检钳钳夹后电切除，回收标本送病理，创面钛夹夹闭；余所见结、直肠粘膜光滑，血管纹理清，半月襞完整，无糜烂、溃疡及新生物。直肠壶腹部反转镜身齿状线处可见痔核。

诊断意见：

直肠息肉（山田II型）
EMR+钛夹封闭术
内痔

诊断医生：牛成林　　录入员：　　报告日期：2019-12-26

此报告仅供临床医生参考，不作证明材料。

北京圣马克医院

电子胃镜检查报告单

姓　　名：邓莉莉	性别：　女	年龄：　43岁	住 院 号	
ID　　号：S00003230	床号：	科室：　消化内科门诊	检 查 号	S694568
初步诊断：慢性胃炎？大便习惯改变			门 诊 号	00003230
检查部位：胃镜			检查时间	2019-12-26
项目名称：电子胃镜检查				



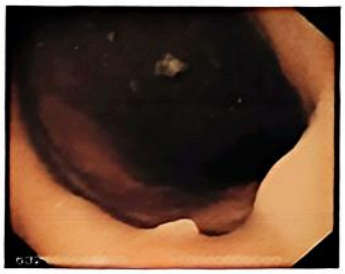
食管



贲门



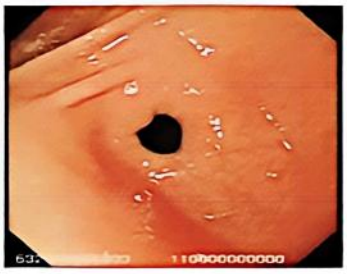
胃底



胃底小弯后壁息肉



胃角



胃窦



十二指肠球部



十二指肠降段

检查所见：

食管粘膜光滑，呈粉红色，未见糜烂、溃疡及静脉曲张。齿状线清楚。
贲门粘膜光滑，开闭自然。
胃底粘膜光滑，色红，粘液池少量白色液体；胃底小弯后壁可见一广基息肉，直径约0.4cm，表面尚光滑，活检1块送检，钳除，组织弹性可。
胃体粘膜光滑，蠕动好，色红。
胃角弧形，粘膜光滑完整。
胃窦粘膜光滑，呈花斑状，红相为主。
幽门圆形，粘膜光滑，开闭正常。
十二指肠球部、降部粘膜光滑，未见明显异常。

诊断意见：

胃底息肉（山田II型，钳除）
慢性浅表性胃炎

诊断医生：牛应林　　录入员：　　报告日期:2019-12-26

此报告仅供临床医生参考，不作证明材料。